

Рисунки
до семестрового тестового контролю
стоматологічний факультет
V курс 9 семестр

Рисунки
к семестровому тестовому контролю
стоматологический факультет
V курс 9 семестр

Figures
for semester test
Stomatological Faculty
V course 9 semester

Тернопіль
ТДМУ
“Укрмедкнига”
2013

Зміст

Хвороби слизової оболонки порожнини рота	3
Болезни слизистой оболочки полости рта	3
Diseases of oral mucous	3
Ортопедичні методи лікування захворювань зубощелепного апарату	18
Ортопедические методы лечения заболеваний зубочелюстного аппарата	18
Orthopedic methods of treatment of maxillofacial apparatus diseases	18
Реконструктивно- відновна хірургія ЩЛД	31
Реконструктивно-восстановительная хирургия ЧЛО	31
Restorative surgery of the MFA	31

Кафедра терапевтичної стоматології

Модуль 5

Хвороби слизової оболонки порожнини
рота

Болезни слизистой оболочки полости рта

Diseases of oral mucous

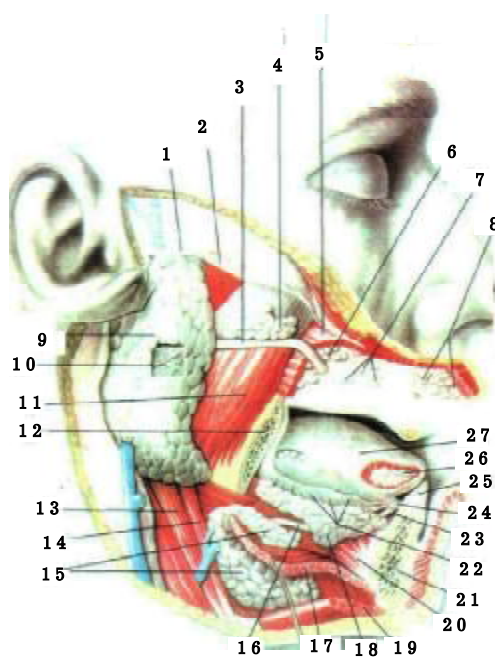

Рис. Fig. 1

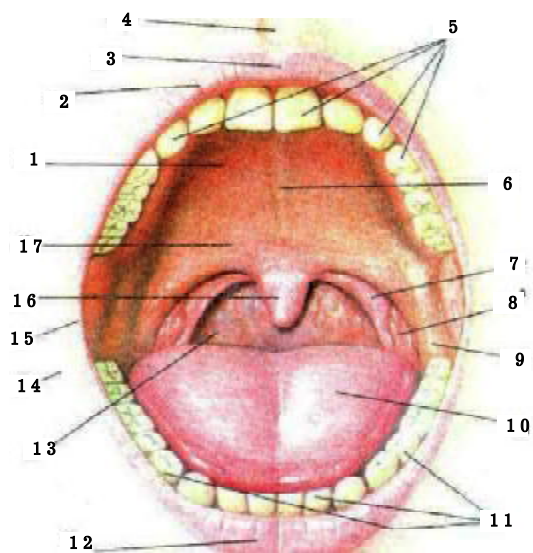

Рис. Fig. 2

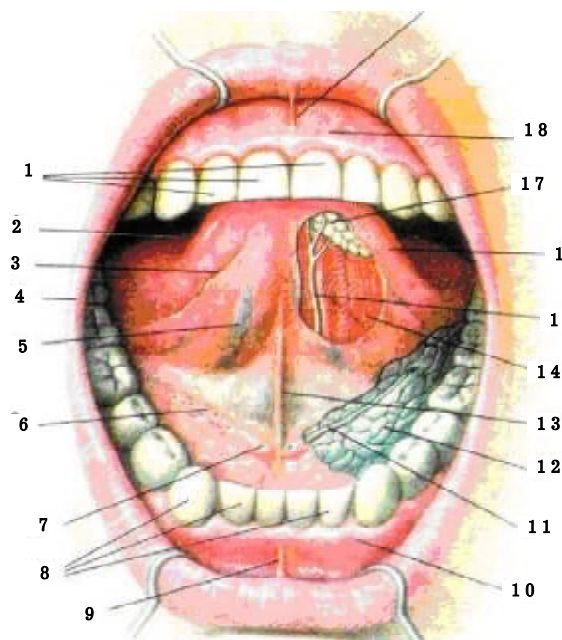

Рис. Fig. 3

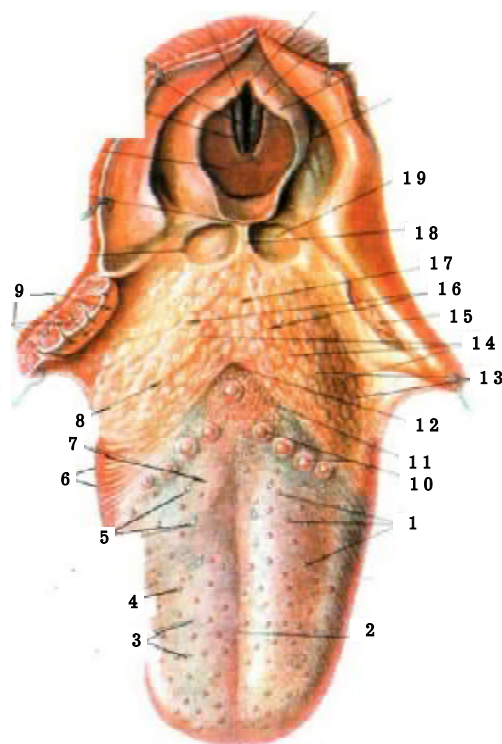

Рис. Fig. 4

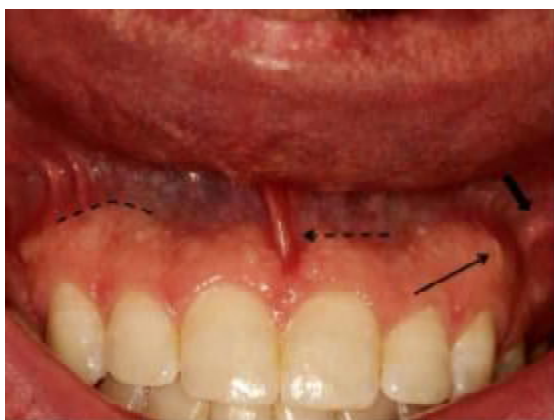

Рис. Fig. 5



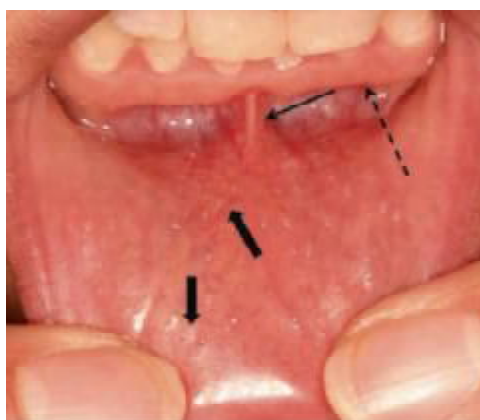

Рис. Fig. 6



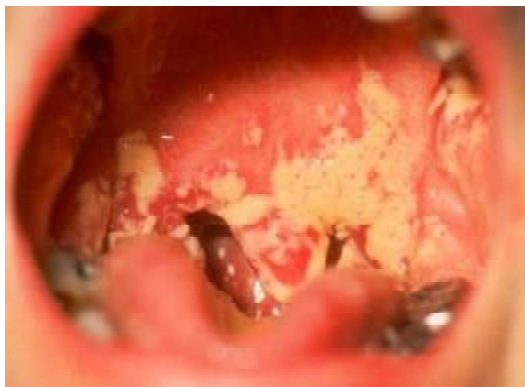

Рис. Fig. 7

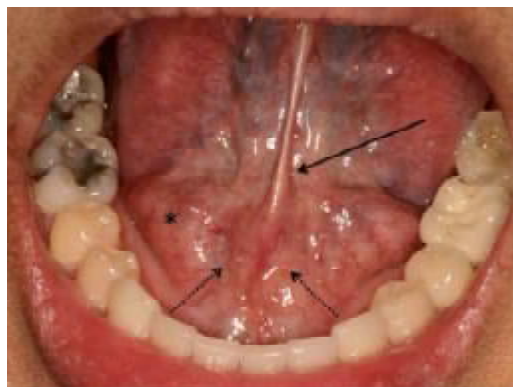

Рис. Fig. 8



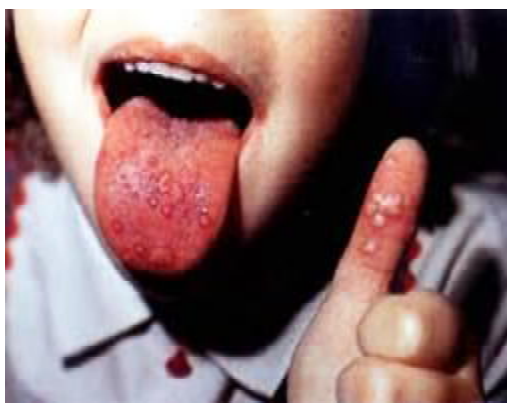

Рис. Fig. 9



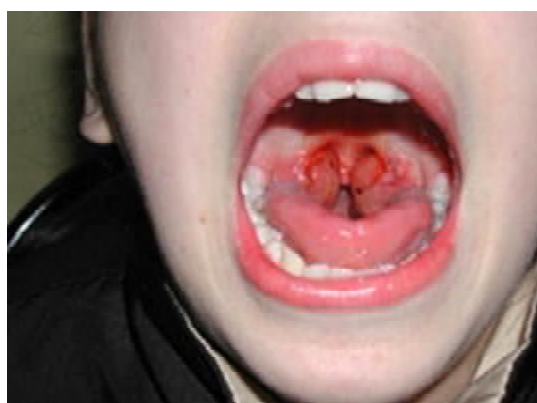

Рис. Fig. 10



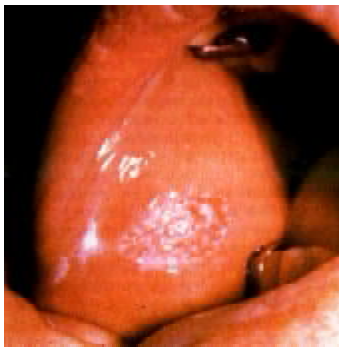

Рис. Fig. 11

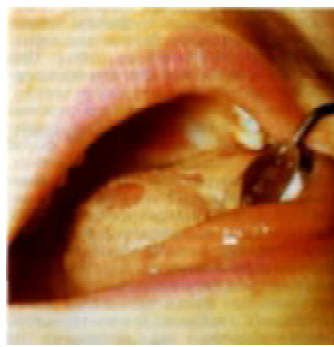

Рис. Fig. 12



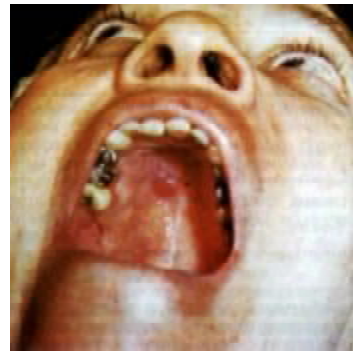

Рис. Fig. 13



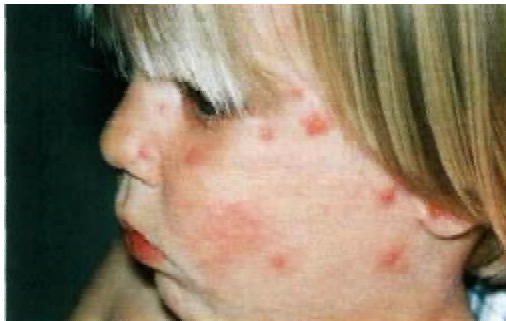

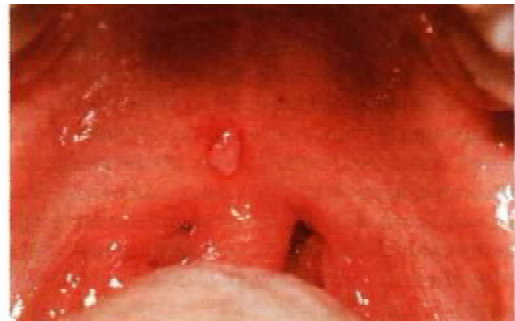

Рис. Fig. 14



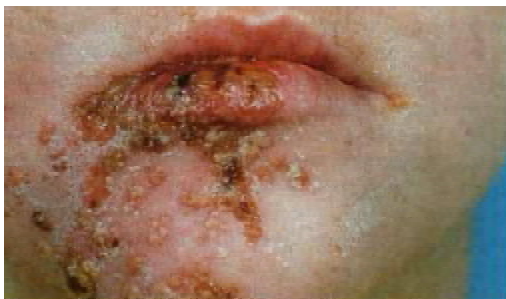

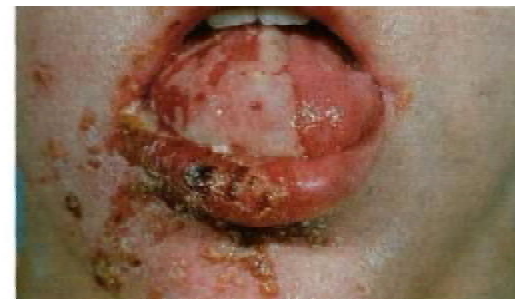

Рис. Fig. 15



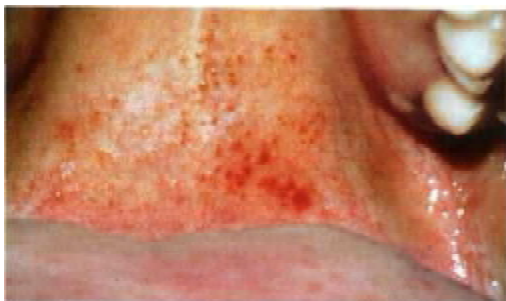

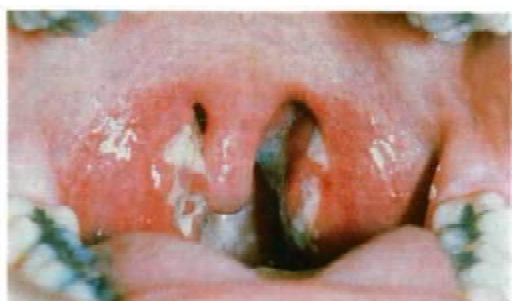

Рис. Fig. 16



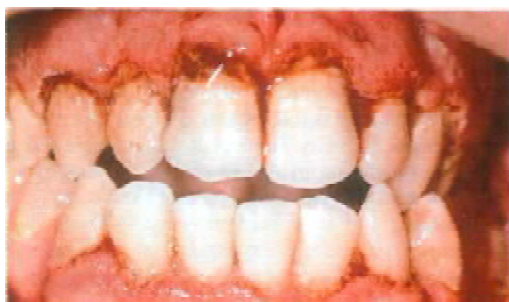

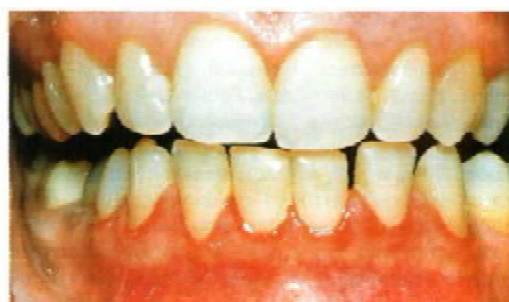

Рис. Fig. 17



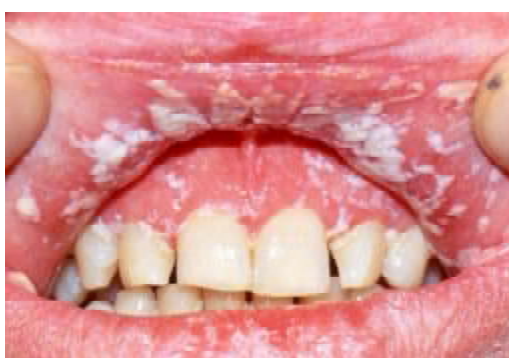

Рис. Fig. 18

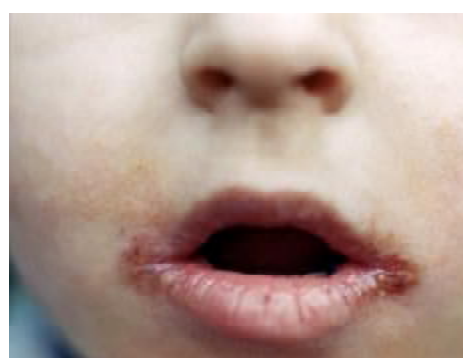

Рис. Fig. 19



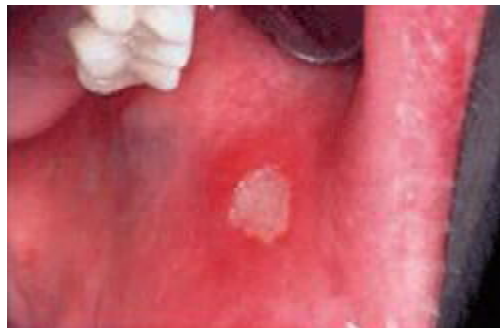

Рис. Fig. 20



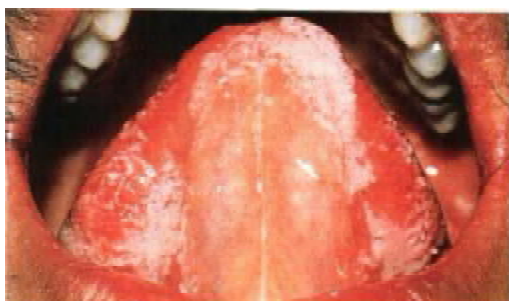

Рис. Fig. 21



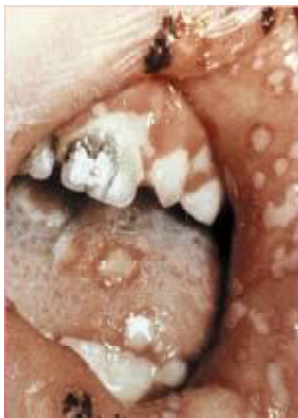

Рис. Fig. 22

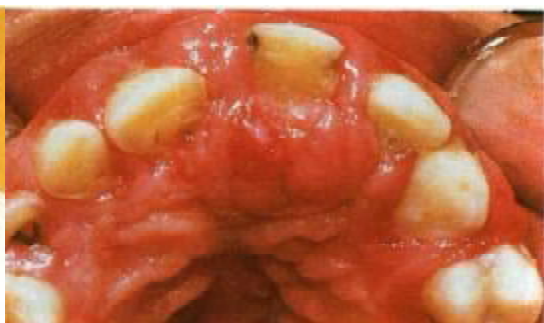

Рис. Fig. 23



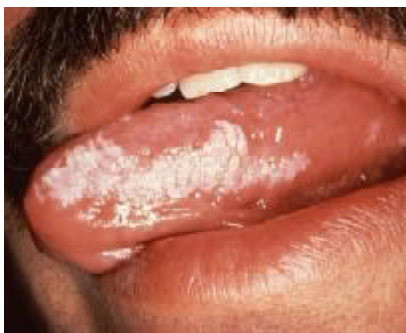

Рис. Fig. 24



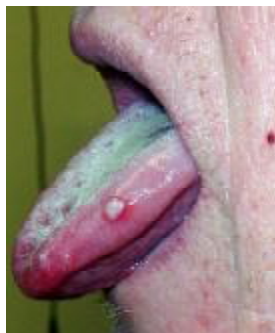

Рис. Fig. 25



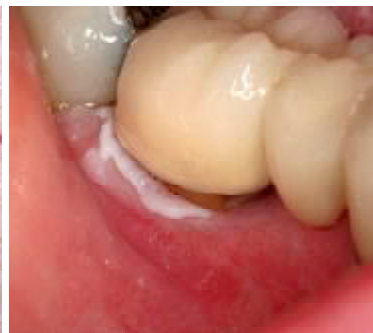

Рис. Fig. 26



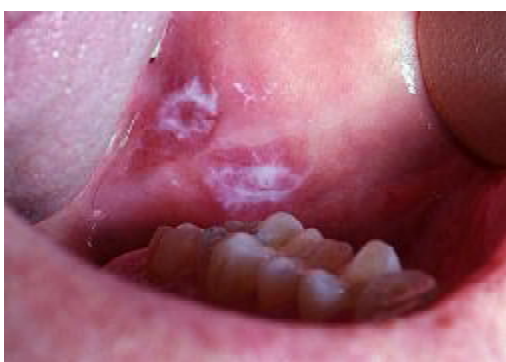

Рис. Fig. 27



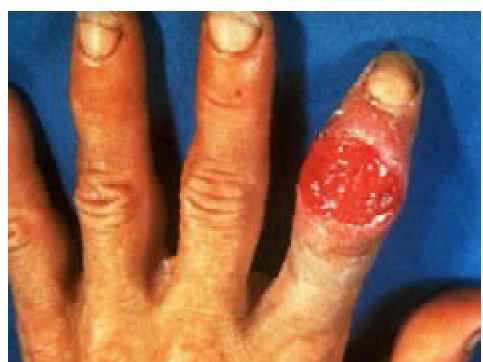

Рис. Fig. 28



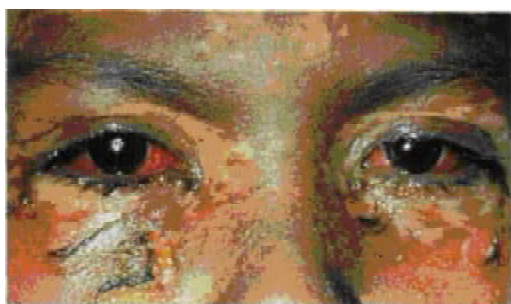

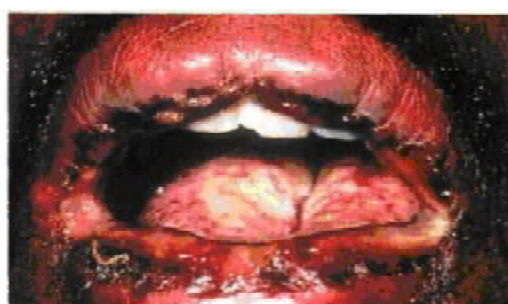

Рис. Fig. 29



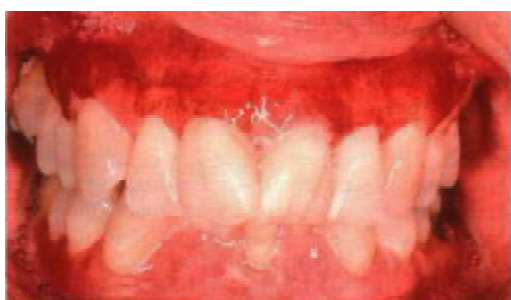

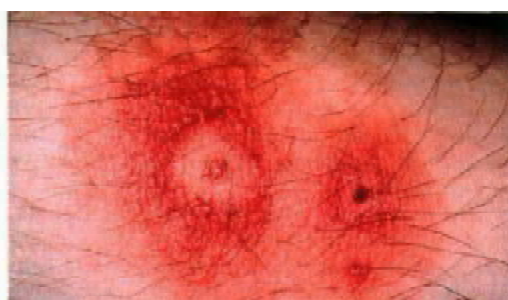

Рис. Fig. 30



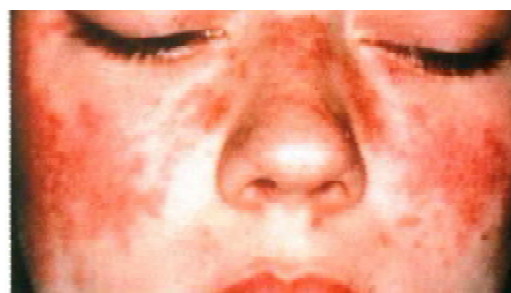

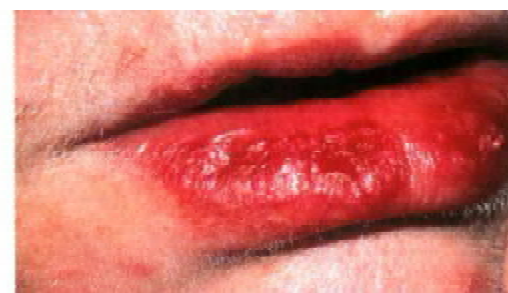

Рис. Fig. 31



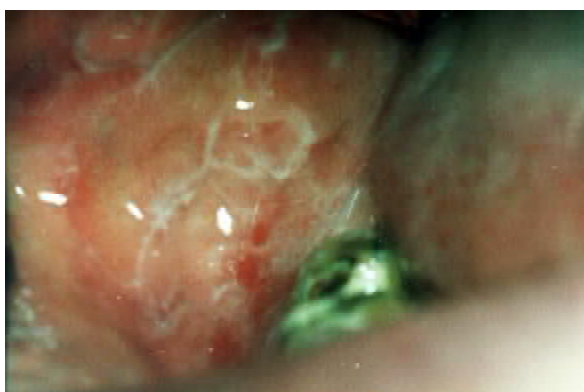

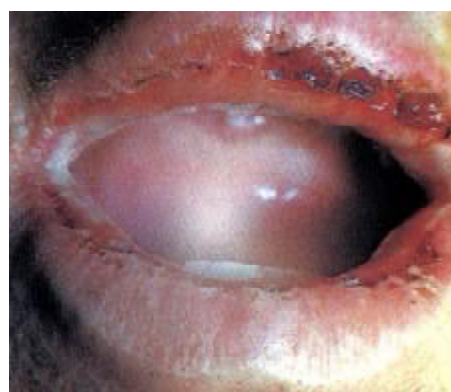

Рис. Fig. 32

Рис. Fig. 33



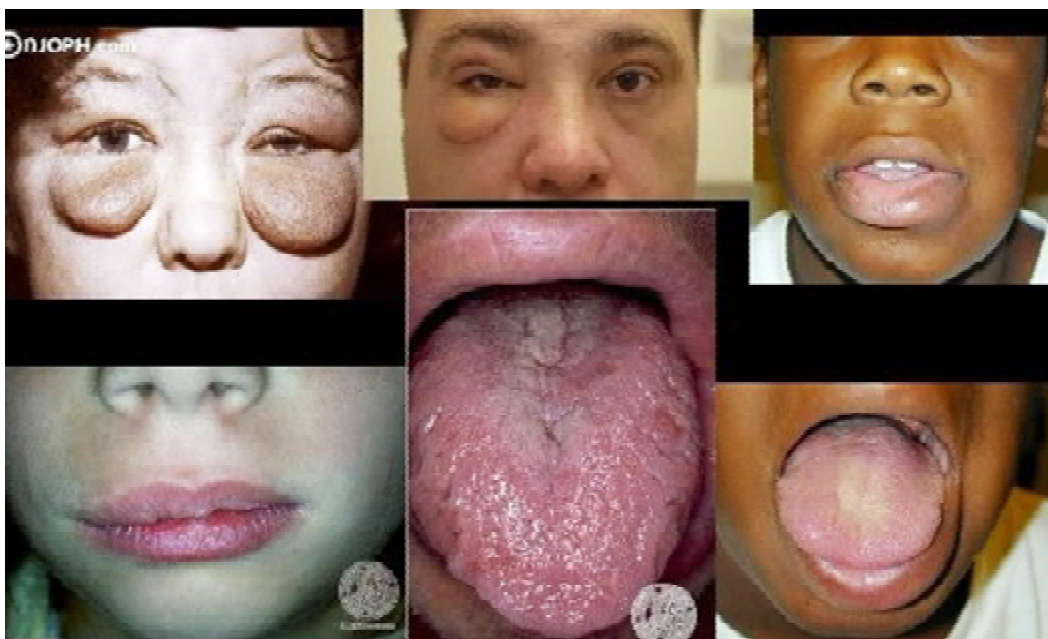

Рис. Fig. 34



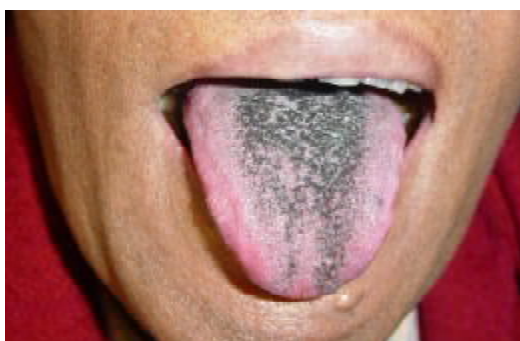

Рис. Fig. 35



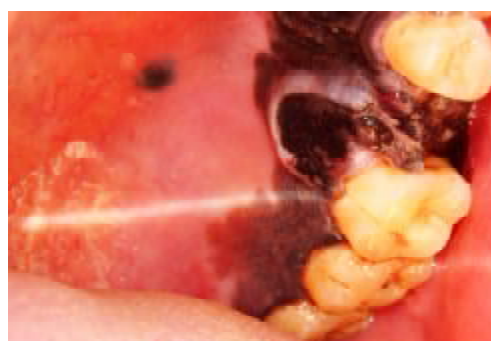

Рис. Fig. 36



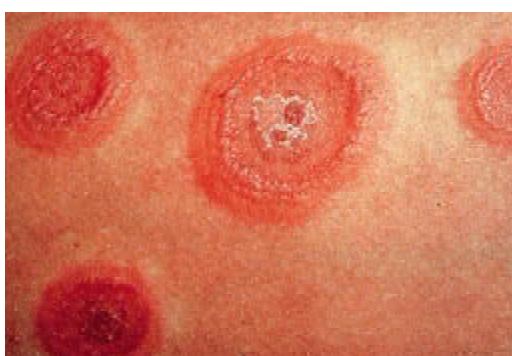

Рис. Fig. 37

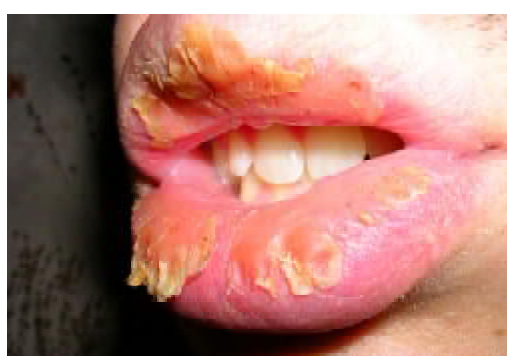

Рис. Fig. 38



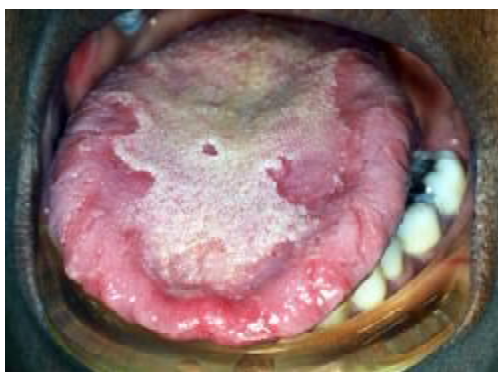

Рис. Fig. 39



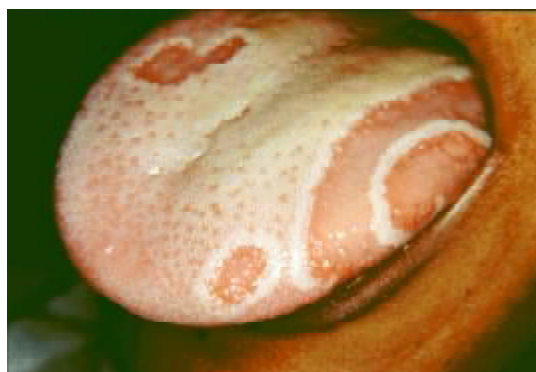

Рис. Fig. 40



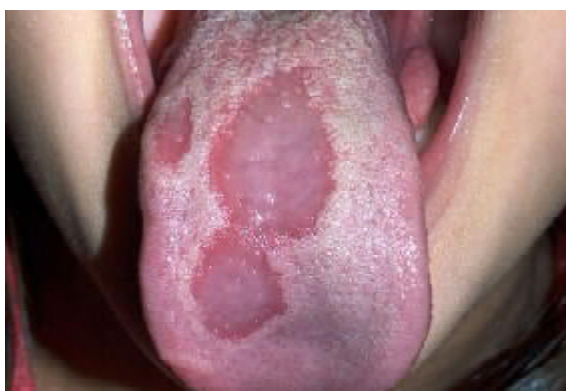

Рис. Fig. 41



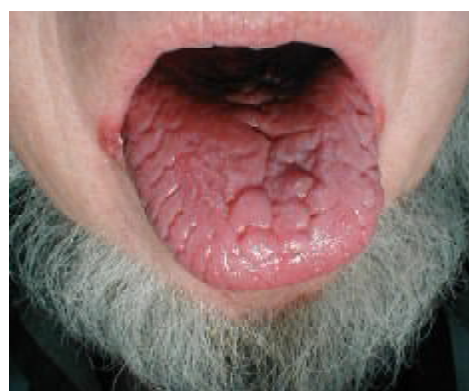

Рис. Fig. 42



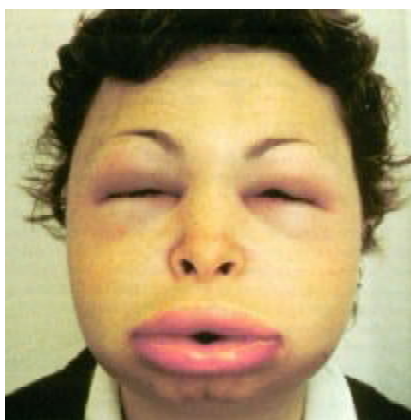

Рис. Fig. 43



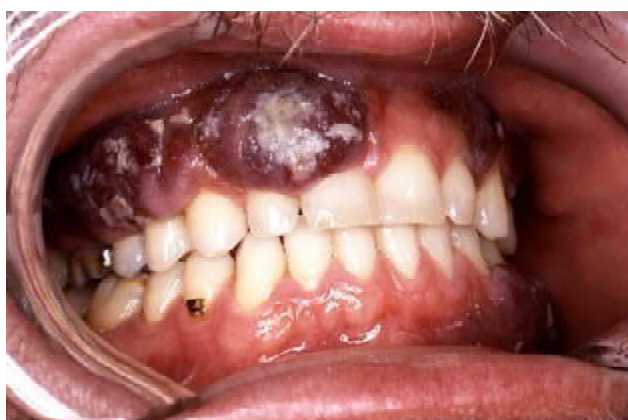

Рис. Fig. 44



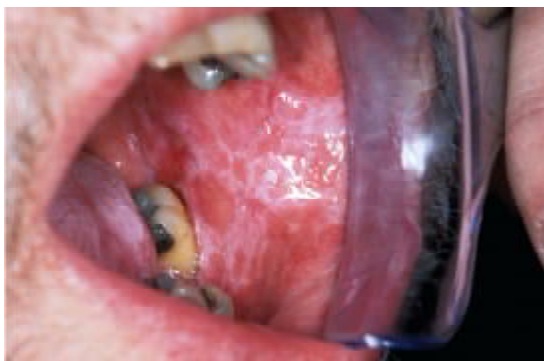

Рис. Fig. 45

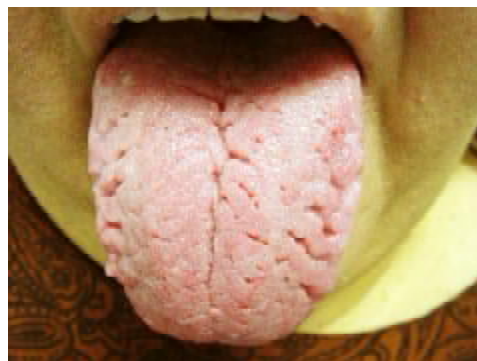

Рис. Fig. 46



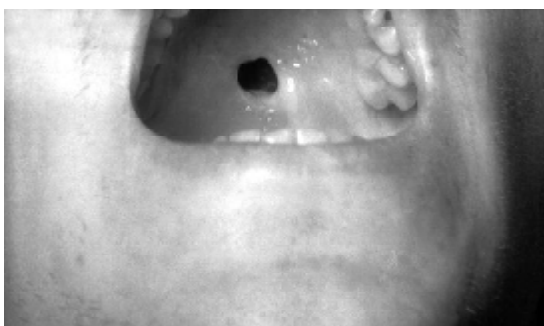

Рис. Fig. 47



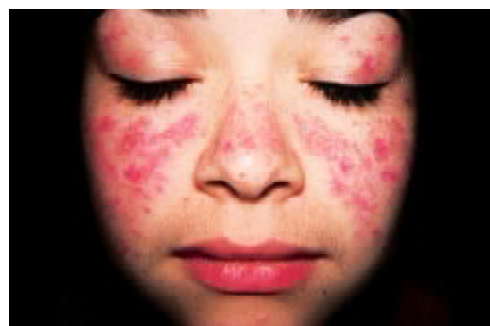

Рис. Fig. 48

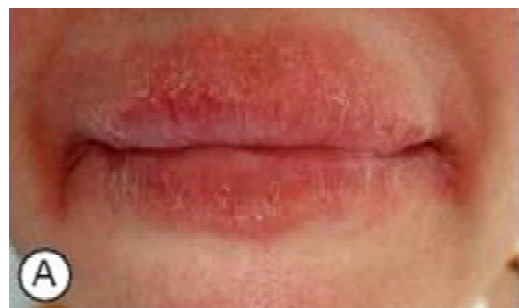

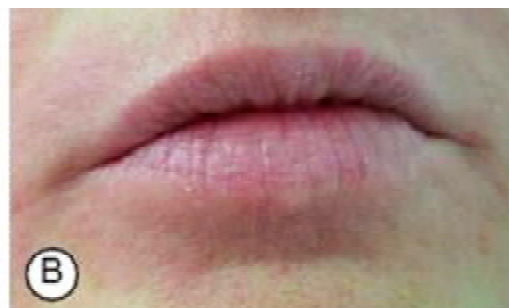

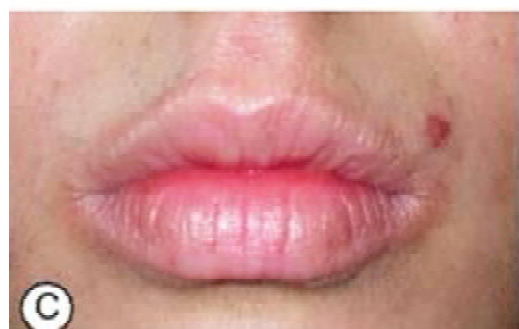

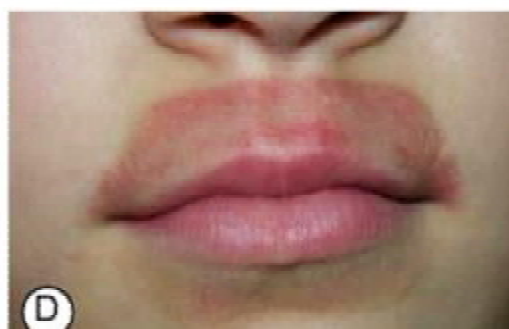

Рис. Fig. 49



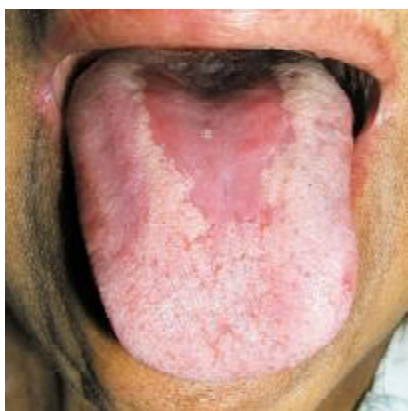

Рис. Fig. 50



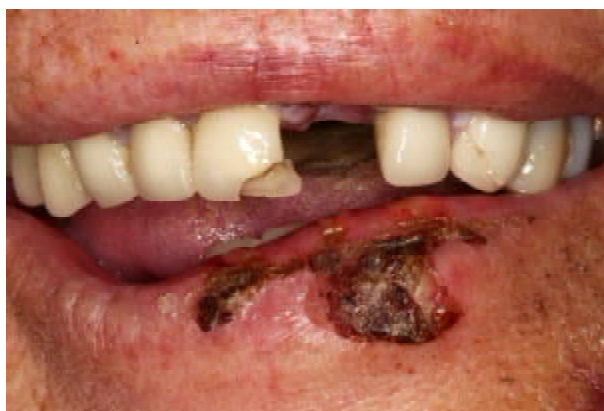

Рис. Fig. 51



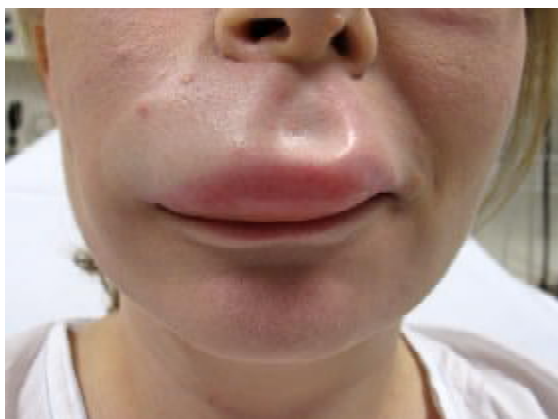

Рис. Fig. 52



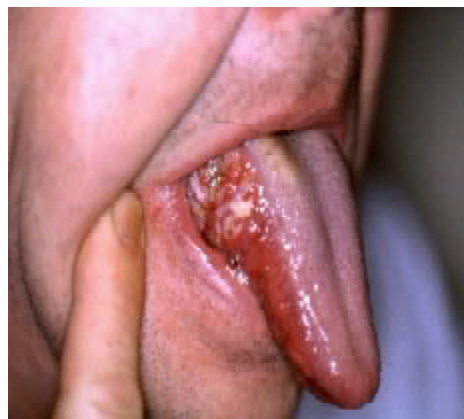

Рис. Fig. 53



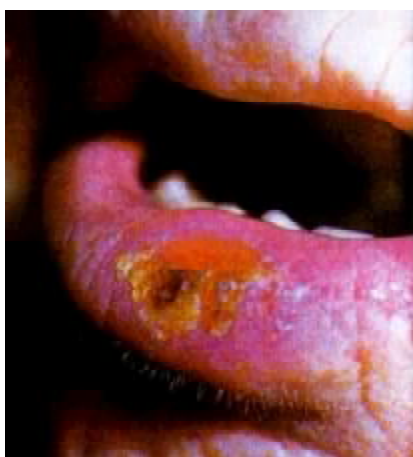

Рис. Fig. 54

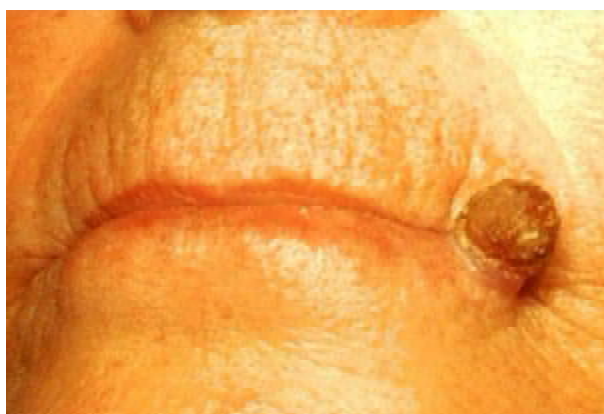

Рис. Fig. 55

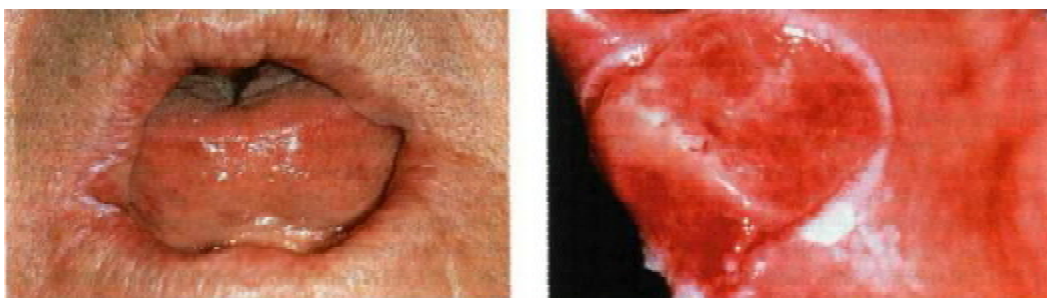

Рис. Fig. 56



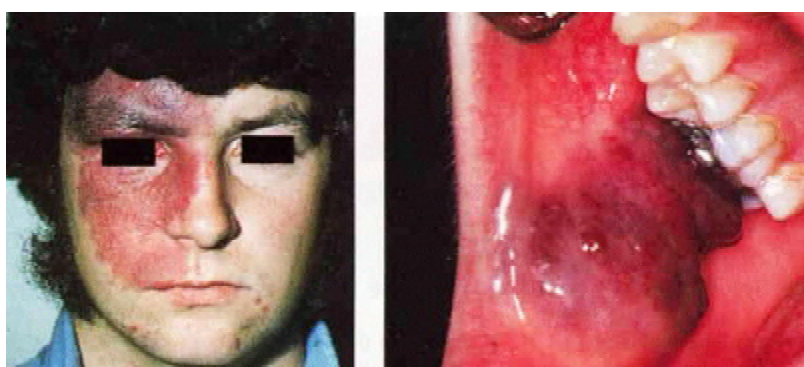

Рис. Fig. 57



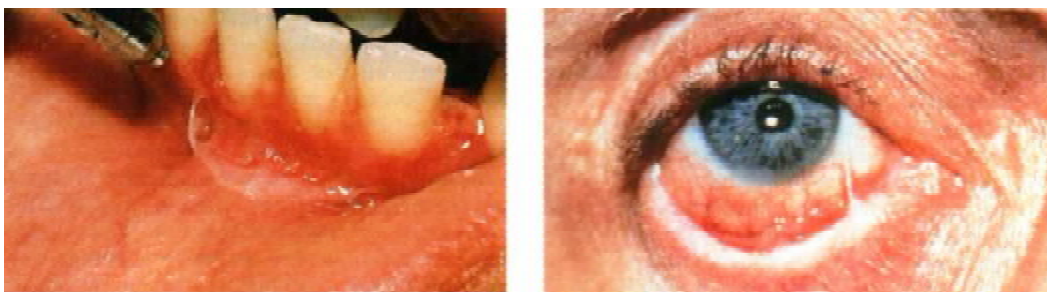

Рис. Fig. 58

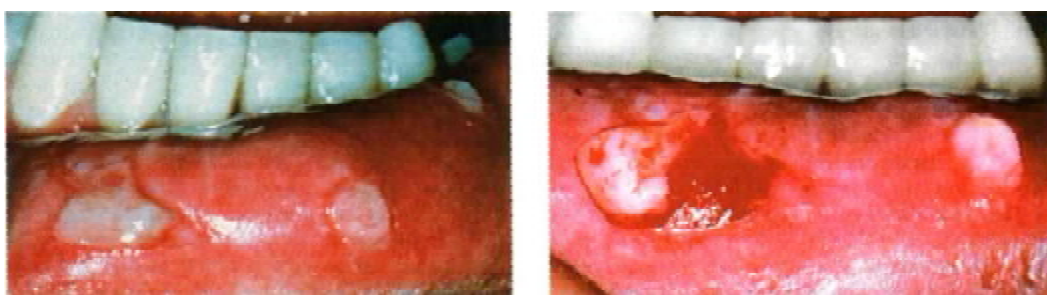

Рис. Fig. 59



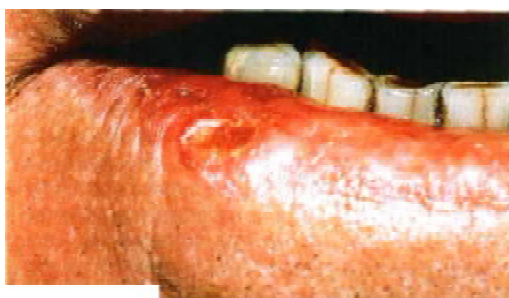

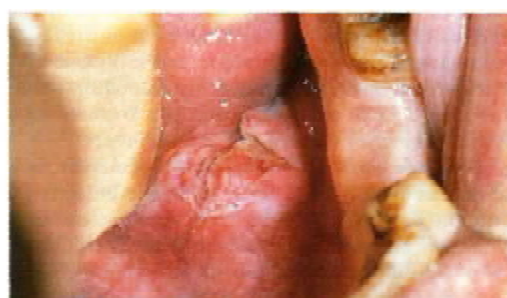

Рис. Fig. 60



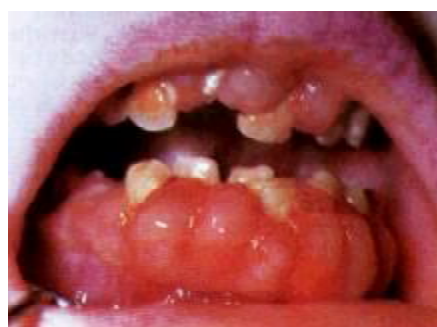

Рис. Fig. 61

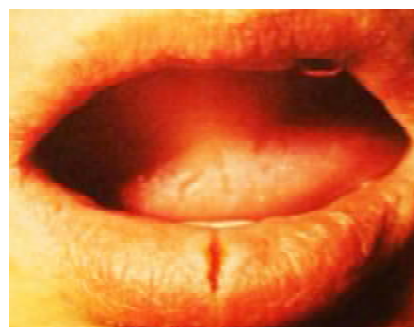

Рис. Fig. 62

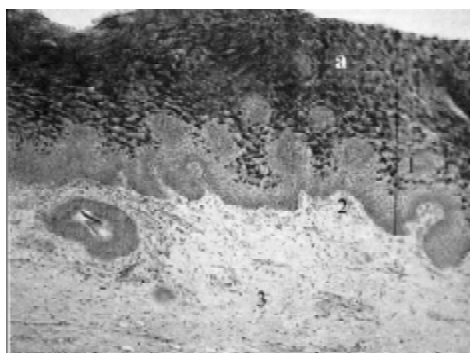

Рис. Fig. 63



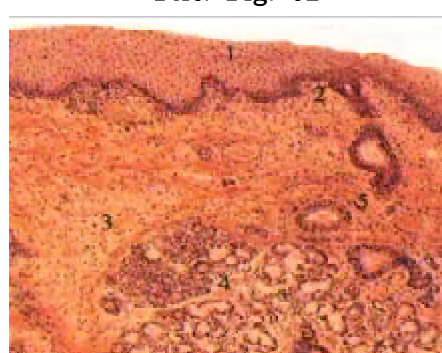

Рис. Fig. 64



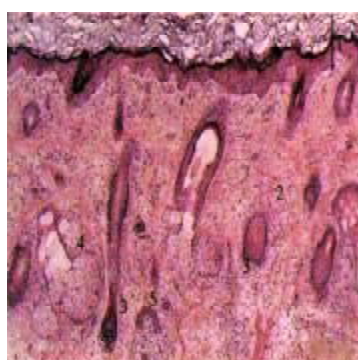

Рис. Fig. 65



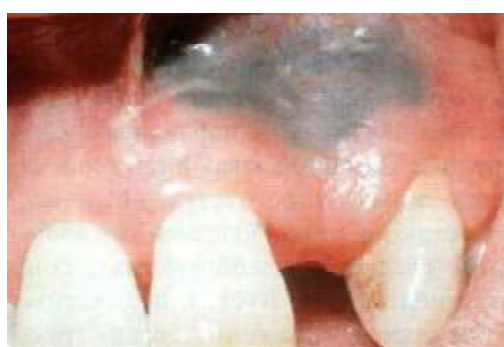

Рис. Fig. 66



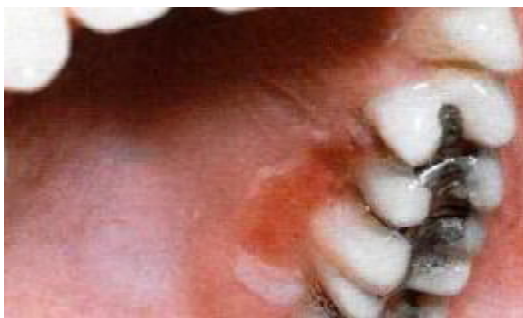

Рис. Fig. 67



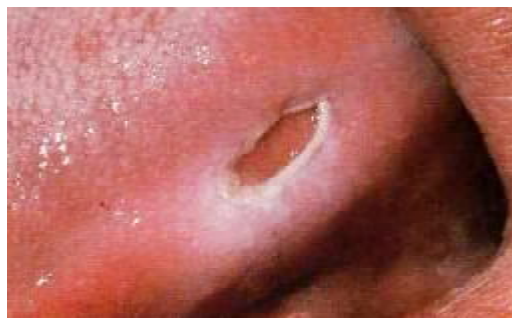

Рис. Fig. 68



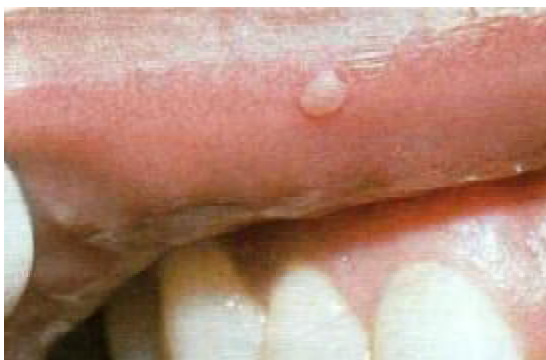

Рис. Fig. 69



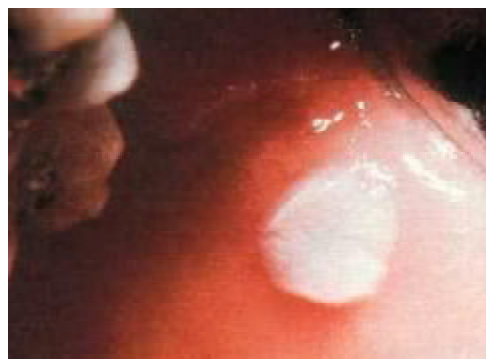

Рис. Fig. 70

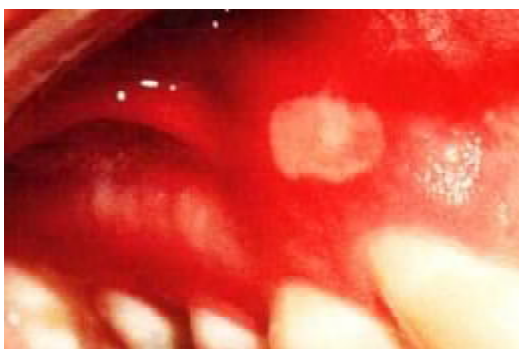

Рис. Fig. 72



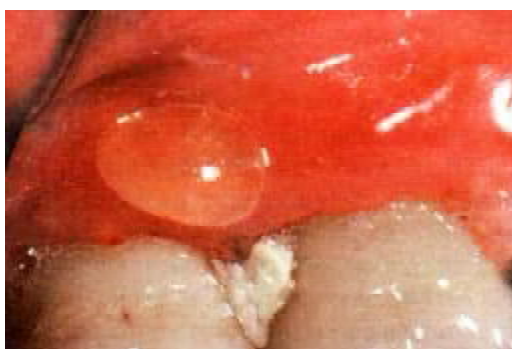

Рис. Fig. 73



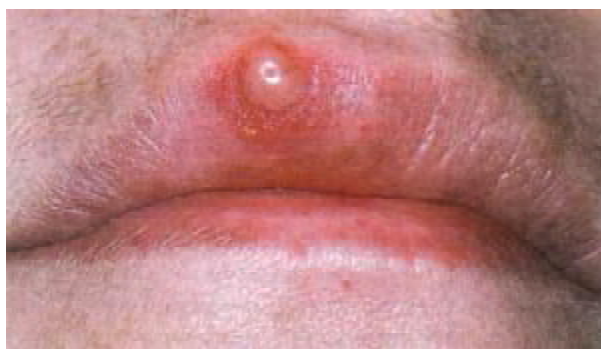

Рис. Fig. 75



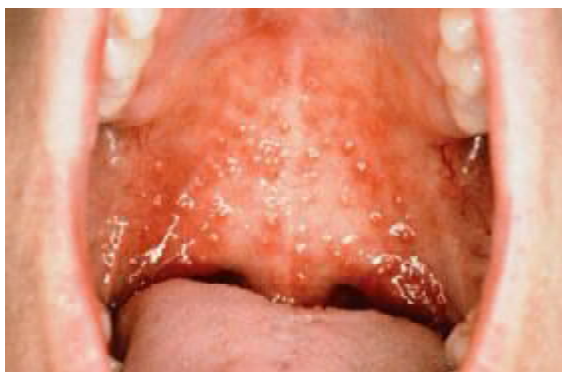

Рис. Fig. 76



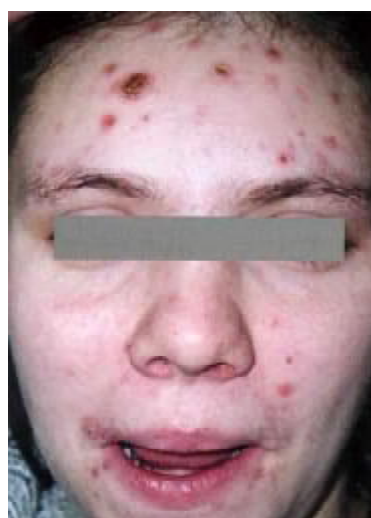

Рис. Fig. 77



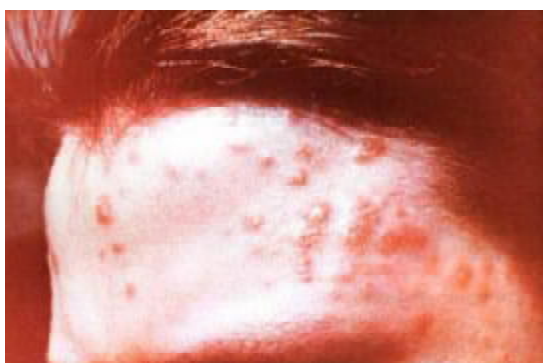

Рис. Fig. 78



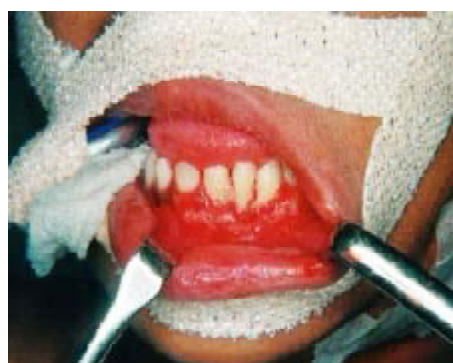

Рис. Fig. 79

Кафедра ортопедичної стоматології

Модуль 5

Ортопедичні методи лікування
захворювань зубощелепного апарату

Ортопедические методы лечения
заболеваний зубочелюстного аппарата

Orthopedic methods of treatment
of maxillofacial apparatus diseases



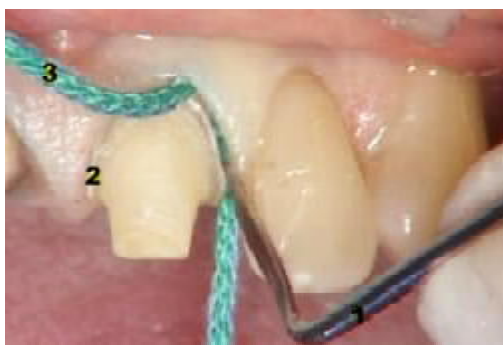

Рис. Fig. 1



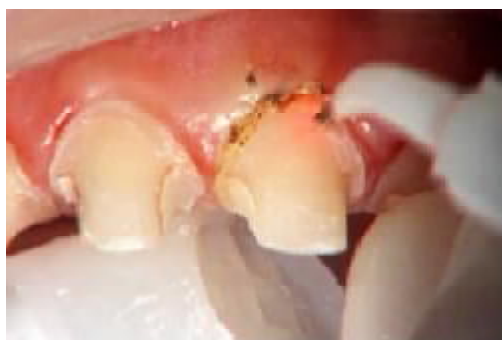

Рис. Fig. 2

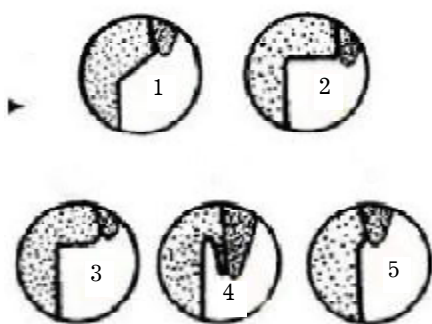

Рис. Fig. 3



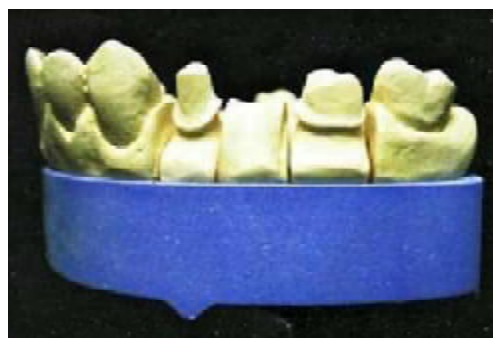

Рис. Fig. 4



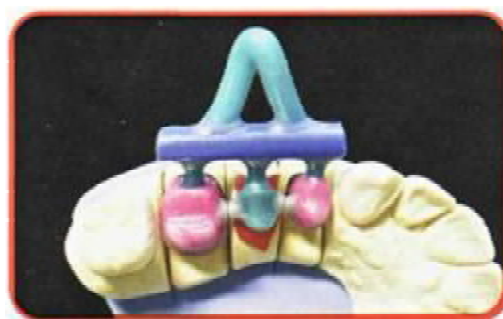

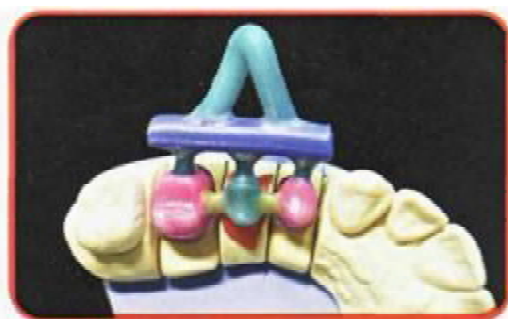

Рис. Fig. 5



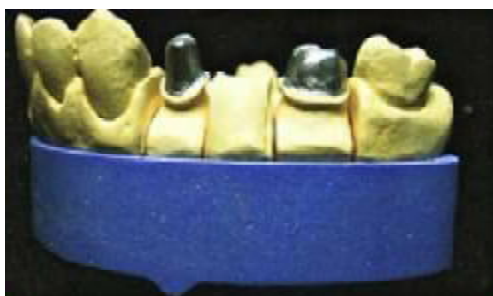

Рис. Fig. 6



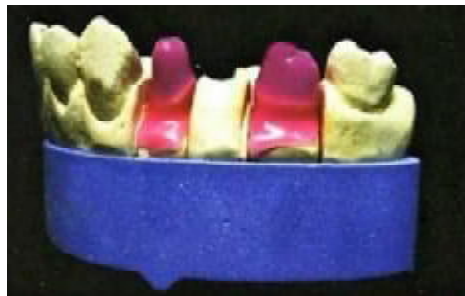

Рис. Fig. 7



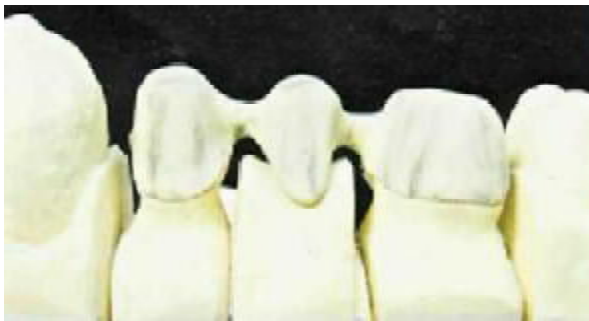

Рис. Fig. 8

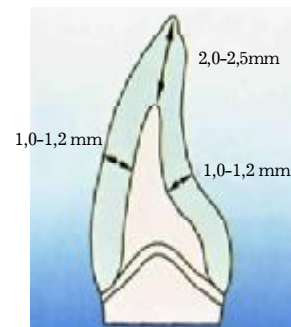

Рис. Fig. 9

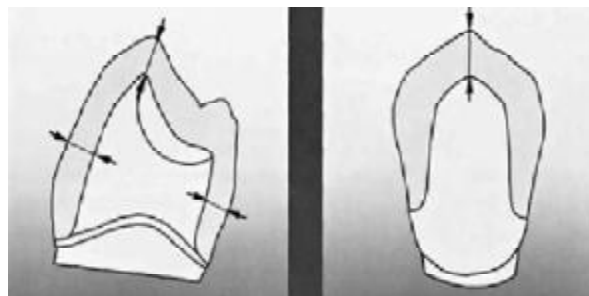

Рис. Fig. 10

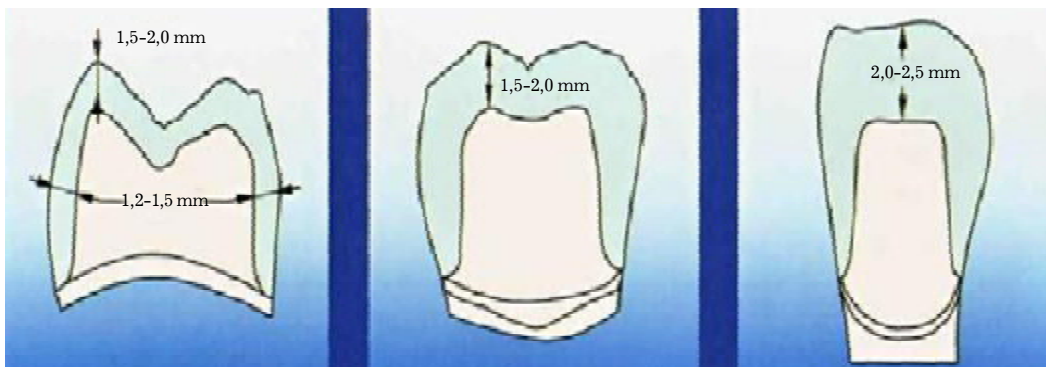

Рис. Fig. 11

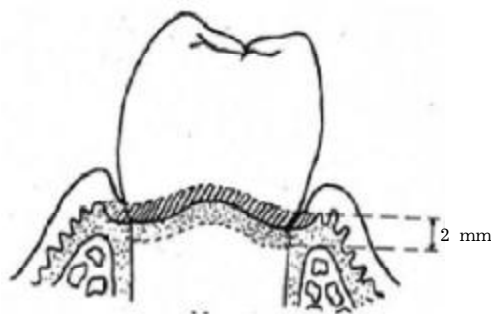

Рис. Fig. 12



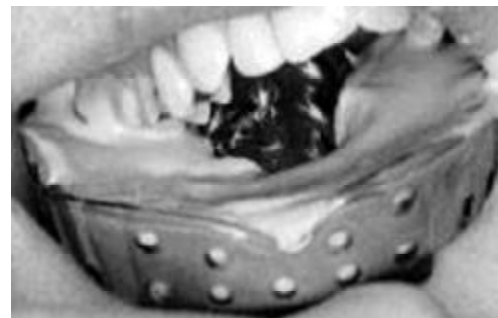

Рис. Fig. 13



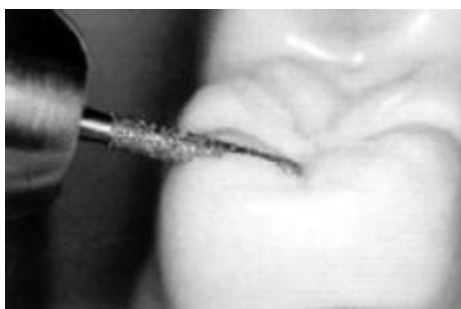

Рис. Fig. 14



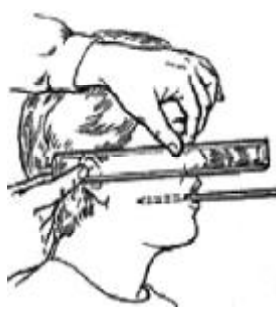

Рис. Fig. 15

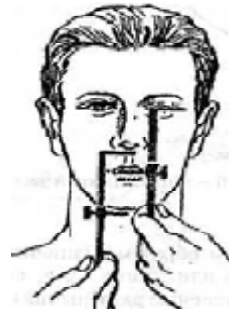

Рис. Fig. 16

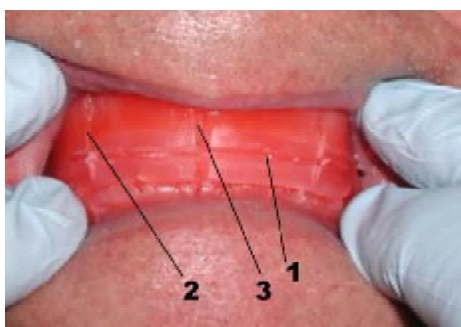

Рис. Fig. 17

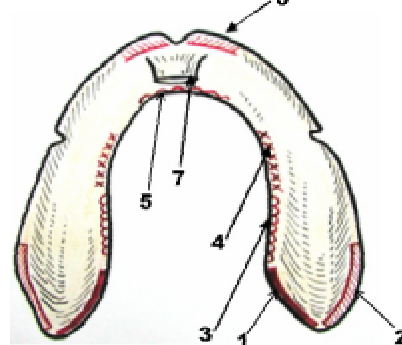

Рис. Fig. 18

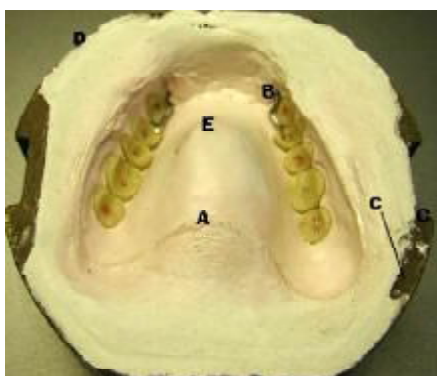

Рис. Fig. 19



Рис. Fig. 20

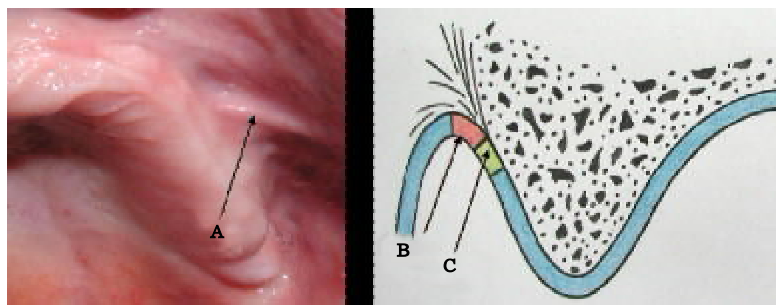

Рис. Fig. 21

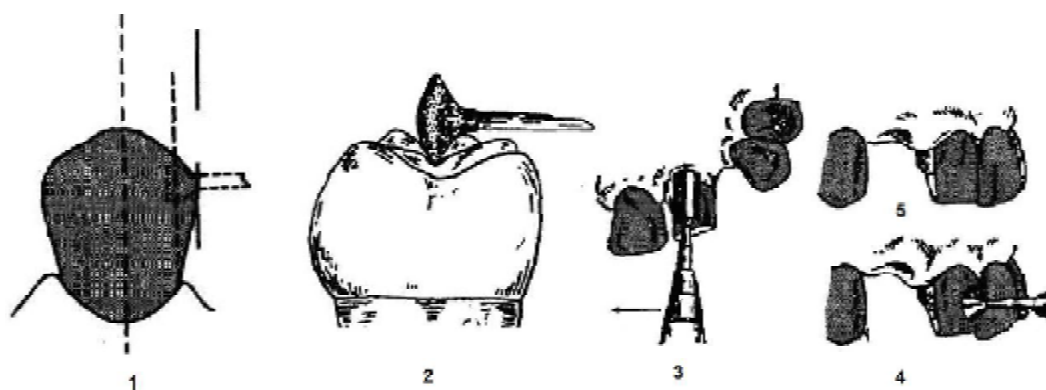

Рис. Fig. 22

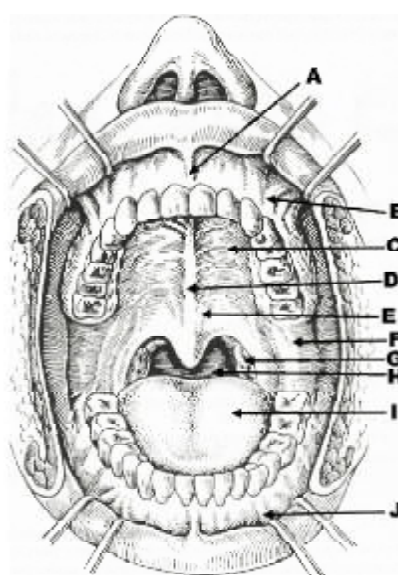

Рис. Fig. 23

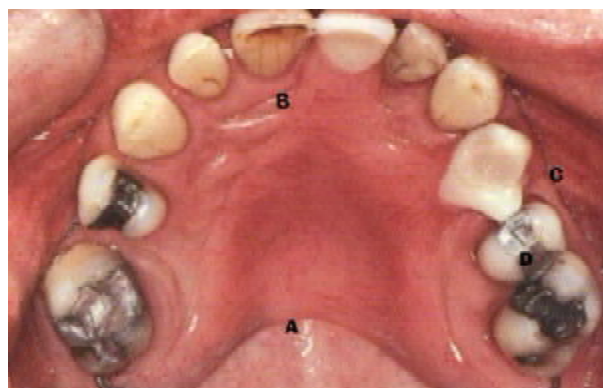

Рис. Fig. 24



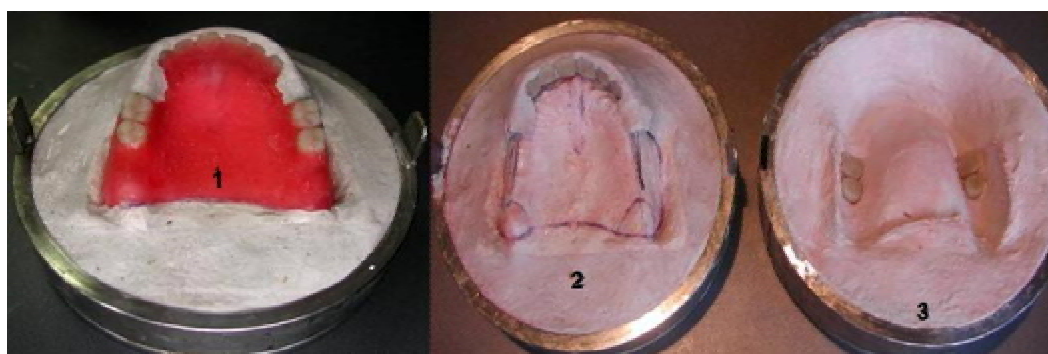

Рис. Fig. 25

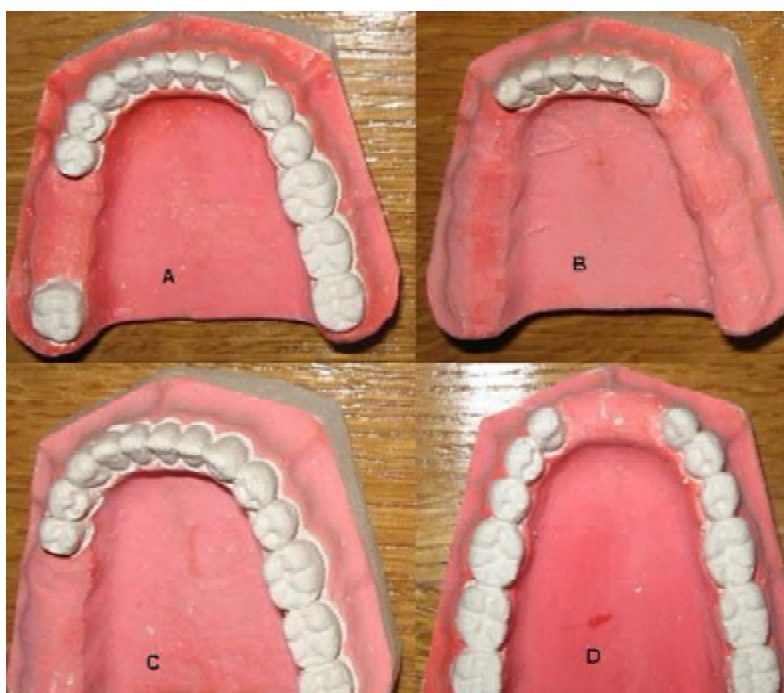

Рис. Fig. 26

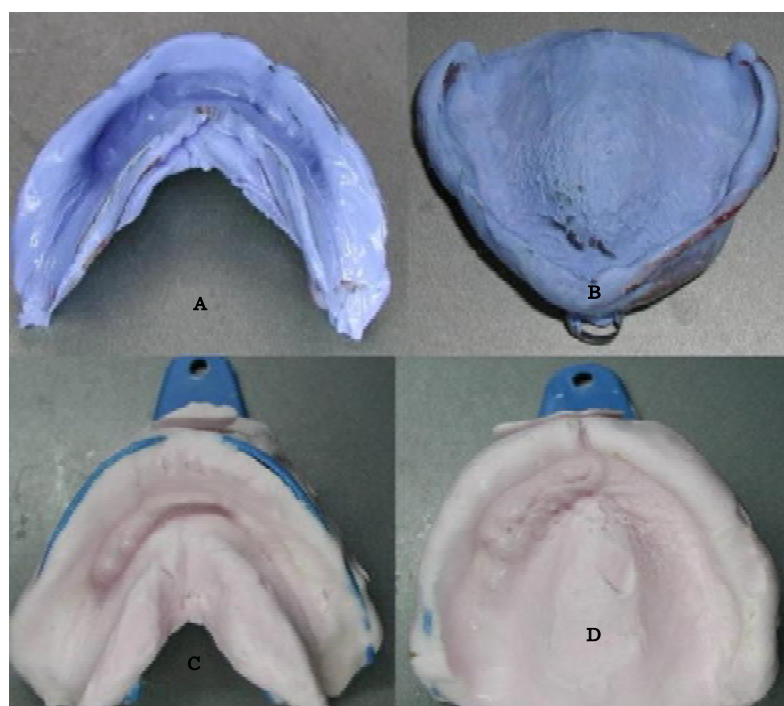

Рис. Fig. 27

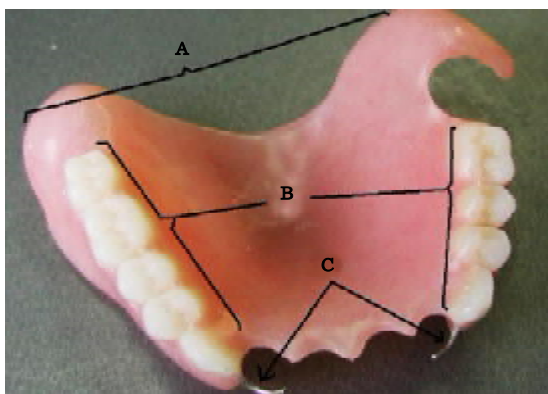

Рис. Fig. 28

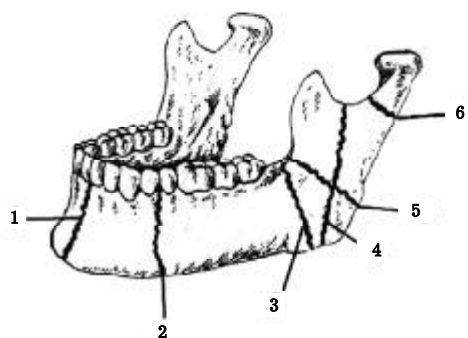

Рис. Fig. 29

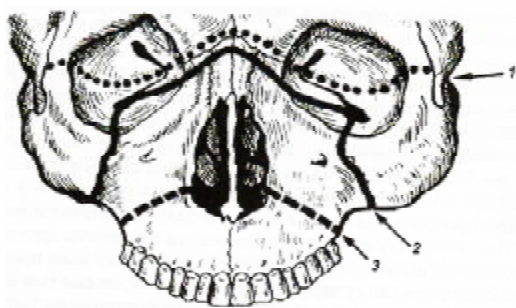

Рис. Fig. 30

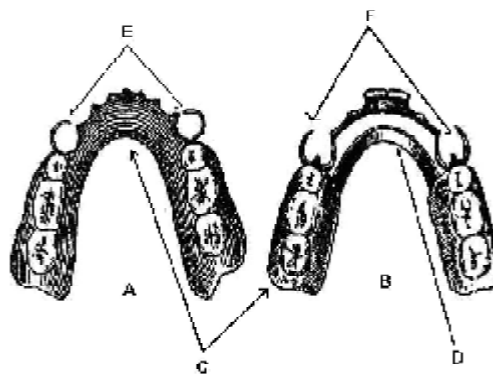

Рис. Fig. 31

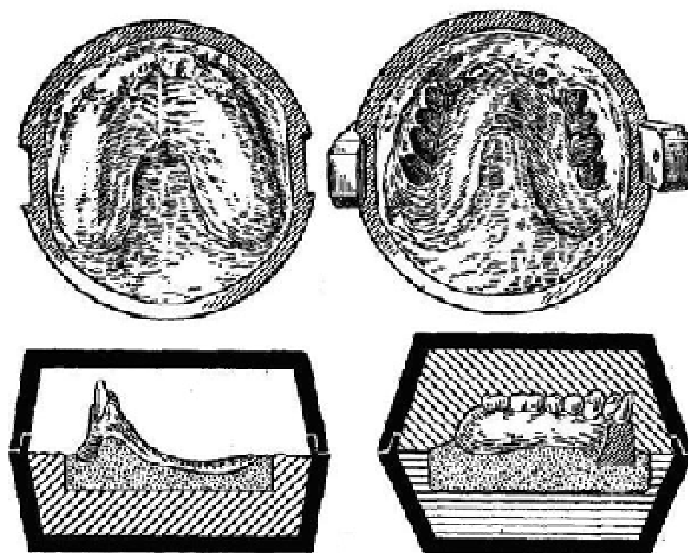

Рис. Fig. 32

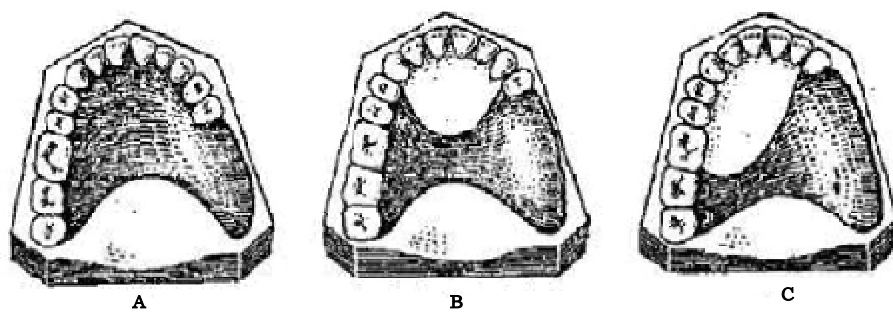

Рис. Fig. 33

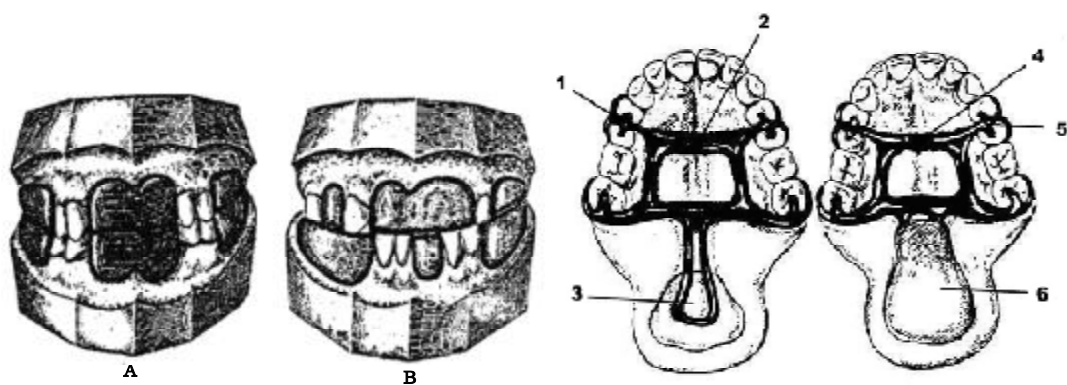

Рис. Fig. 34

Рис. Fig. 35

Рис. Fig. 36

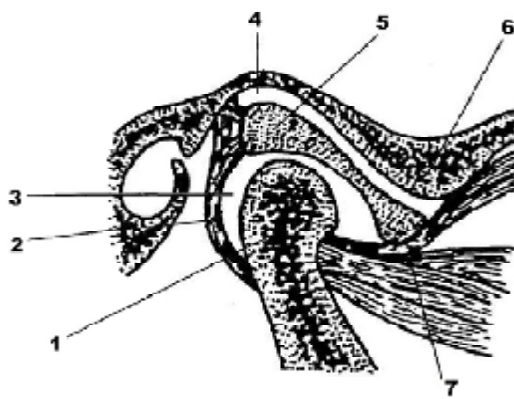

Рис. Fig. 37

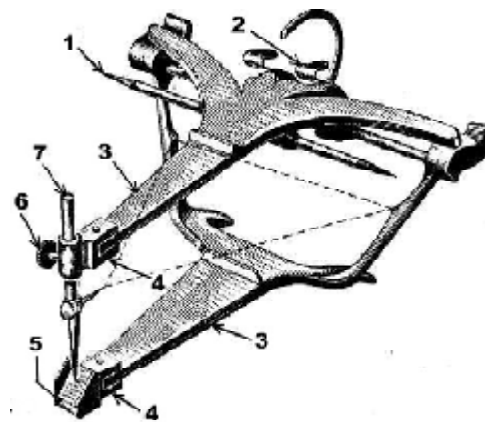

Рис. Fig. 38

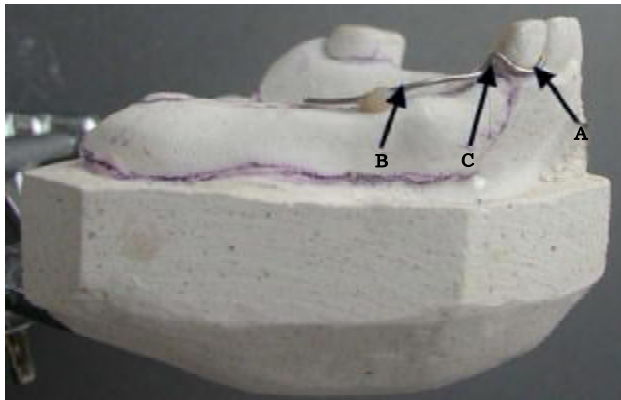

Рис. Fig. 39

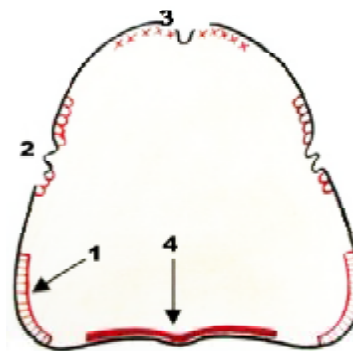

Рис. Fig. 40

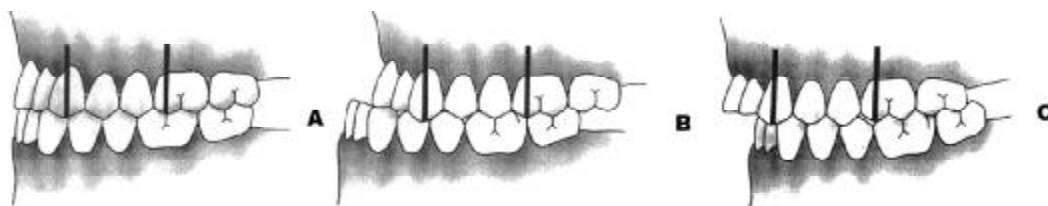

Рис. Fig. 41

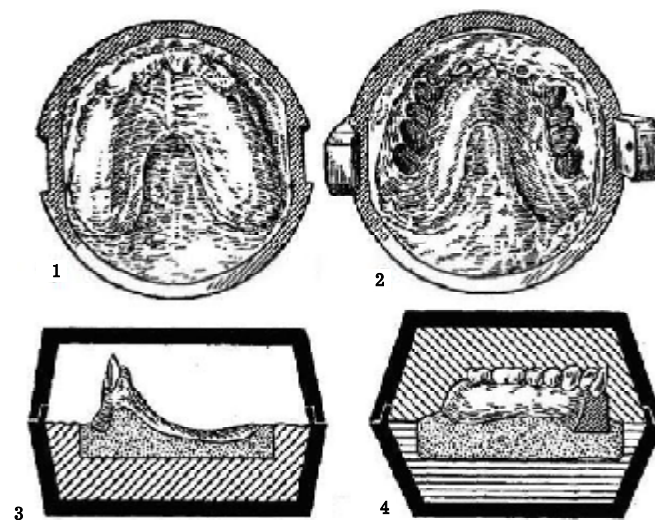

Рис. Fig. 42



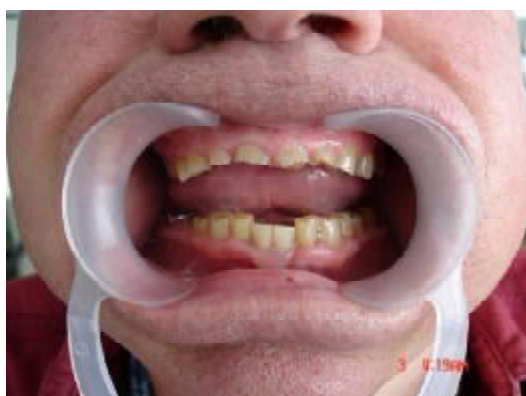

Рис. Fig. 43



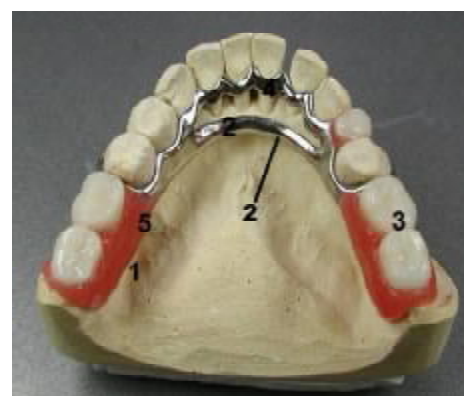

Рис. Fig. 44

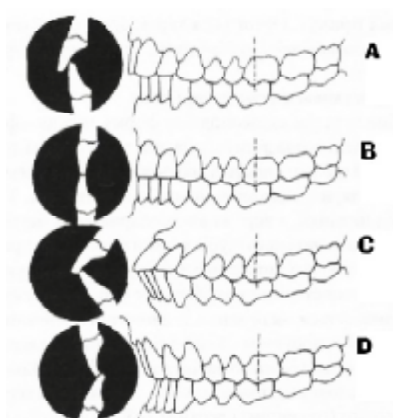

Рис. Fig. 45

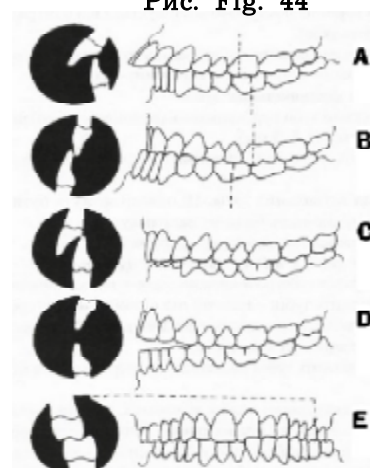

Рис. Fig. 46



Рис. Fig. 47

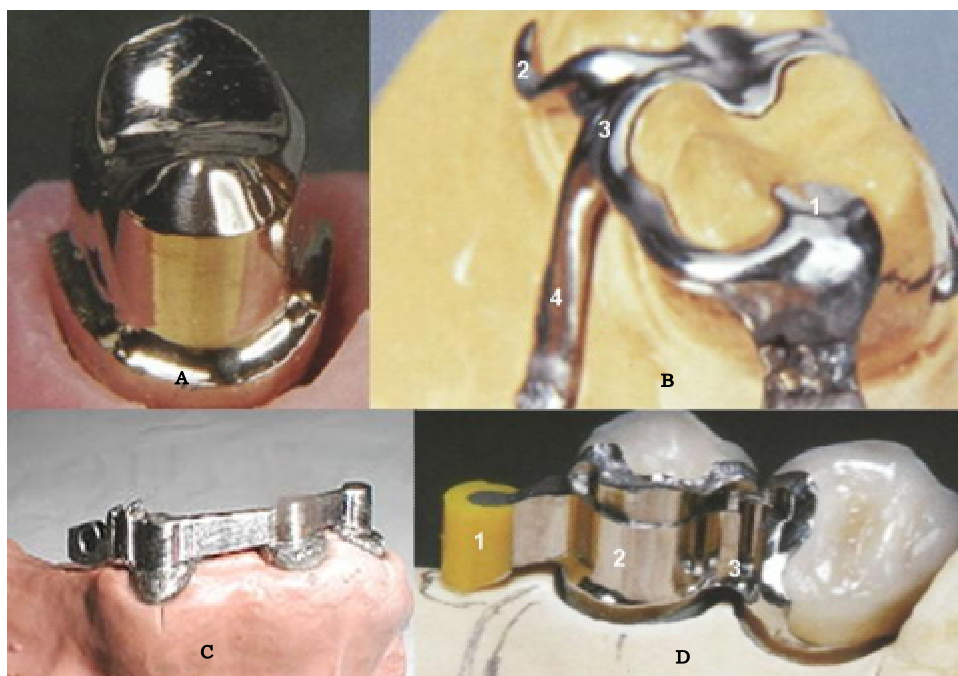

Рис. Fig. 48

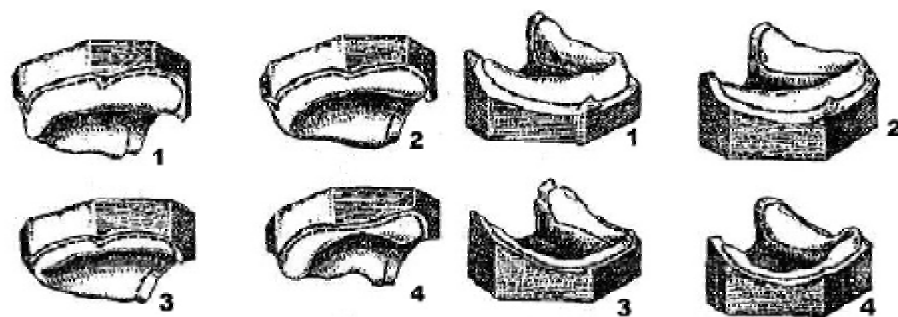

Рис. Fig. 49

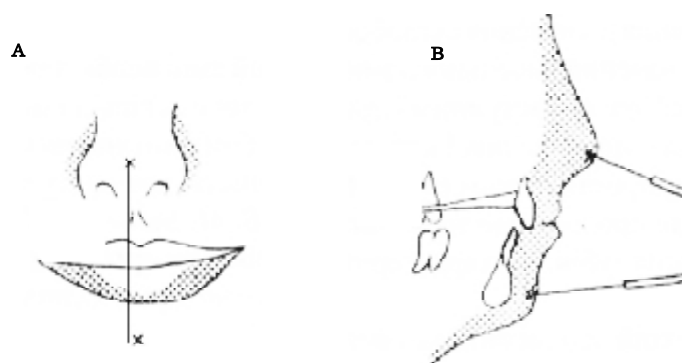

Рис. Fig. 53

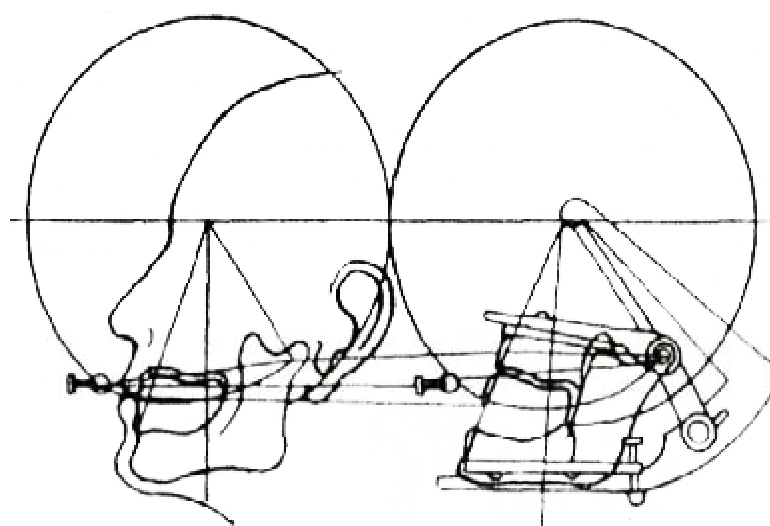

Рис. Fig. 54

Кафедра хірургічної стоматології

Модуль 5

Реконструктивно- відновна хірургія
ЩЛД

Реконструктивно-восстановительная
хирургия ЧЛО

Restorative surgery of the MFA

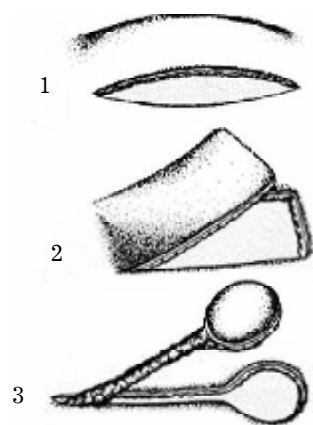

Рис. Fig. 1

Рис. Fig. 2

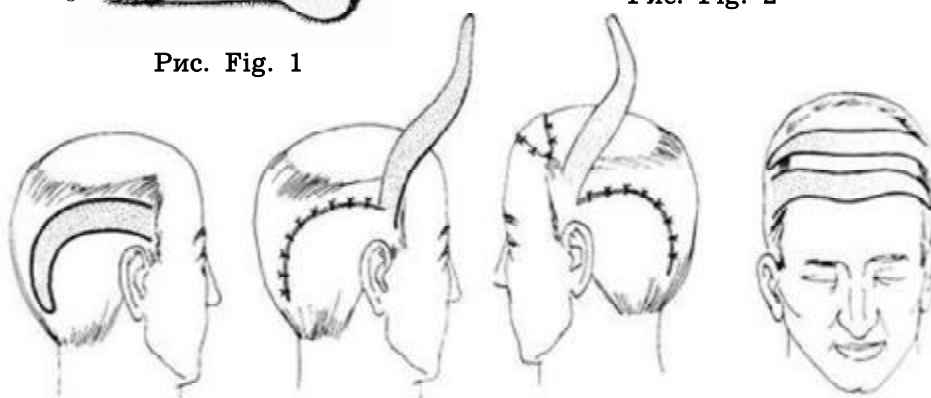

Рис. Fig. 3



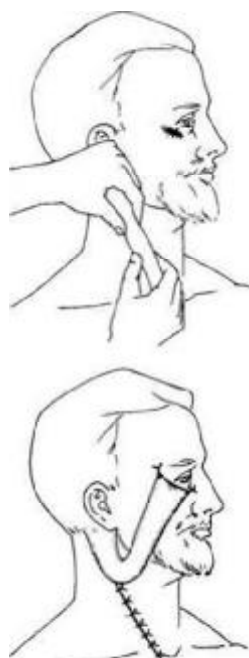

Рис. Fig. 4

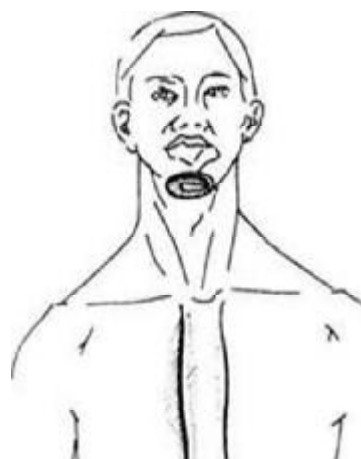

Рис. Fig. 5

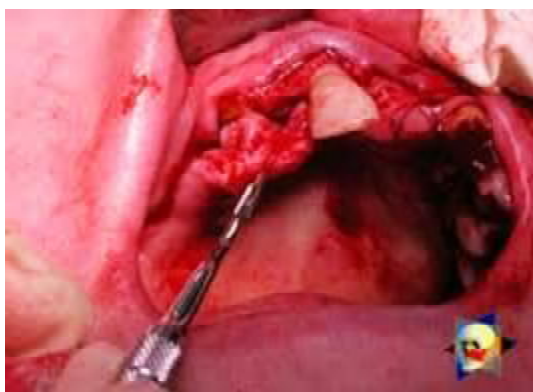

Рис. Fig. 6

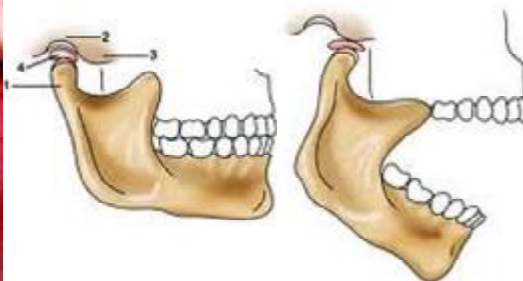

Рис. Fig. 7

Рис. Fig. 8

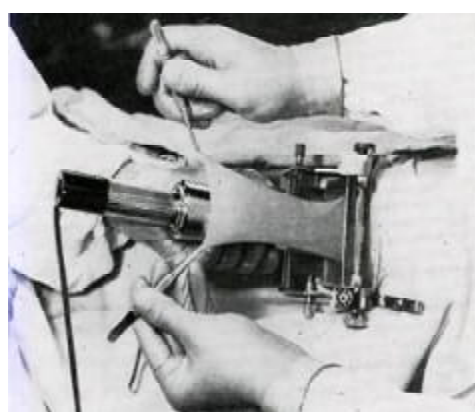

Рис. Fig. 9

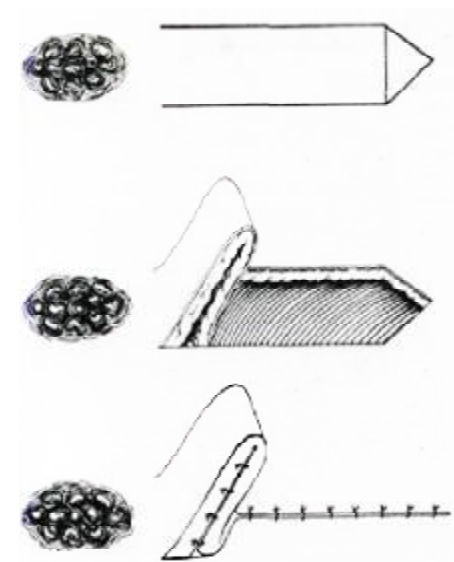

Рис. Fig. 10

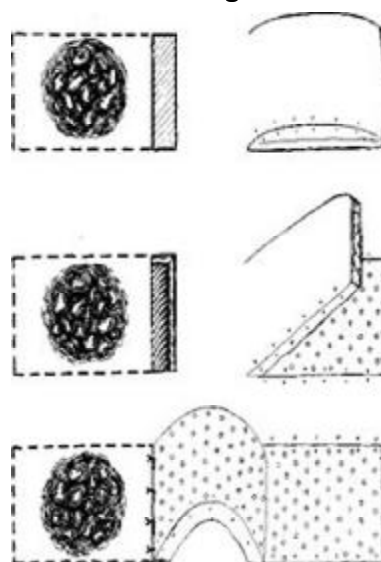

Рис. Fig. 11

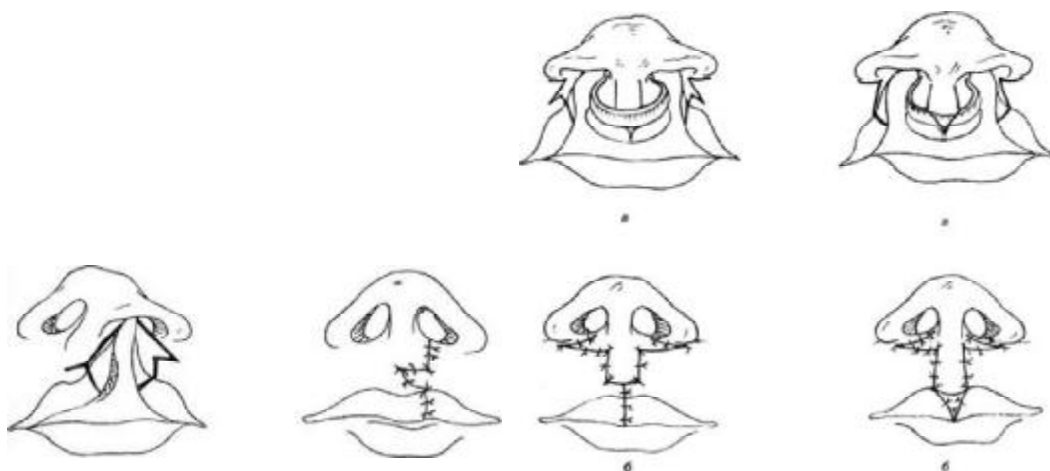

Рис. Fig. 12

Рис. Fig. 13



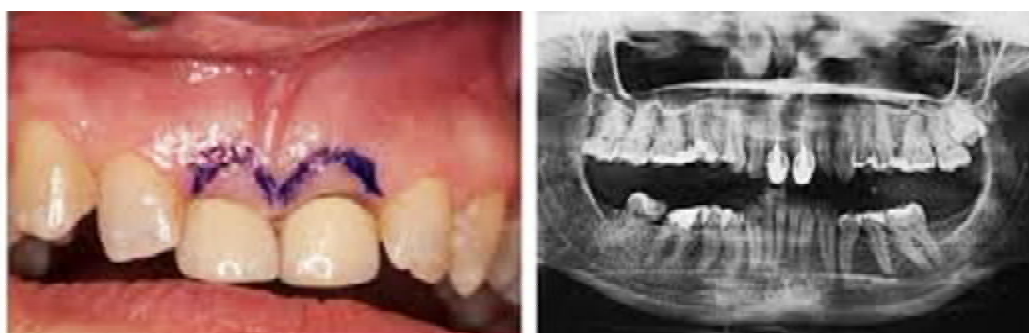

Рис. Fig. 14

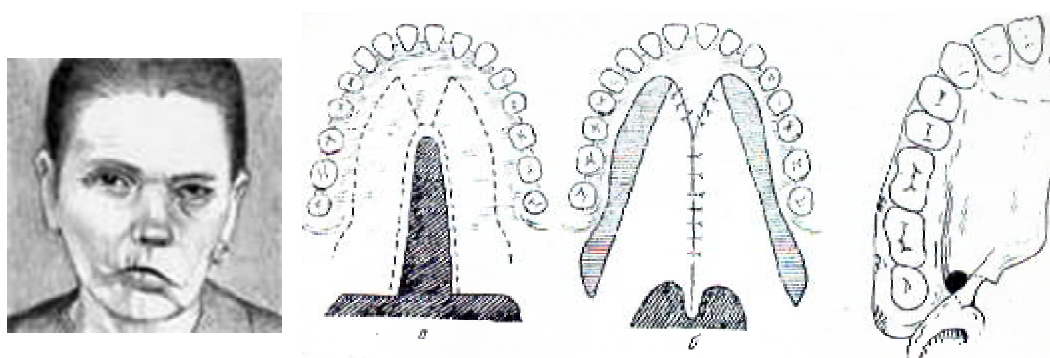

Рис. Fig. 15

Рис. Fig. 16

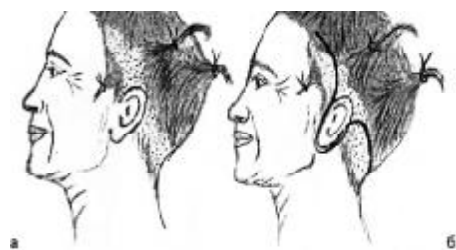

Рис. Fig. 17



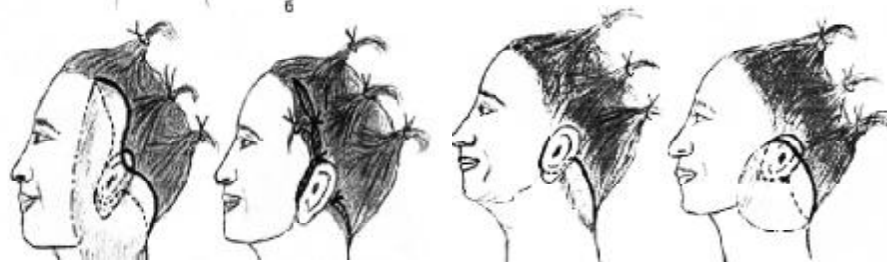

Рис. Fig. 18



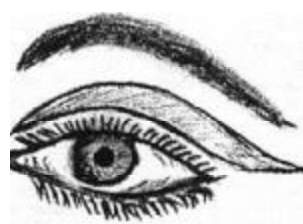

Рис. Fig. 19



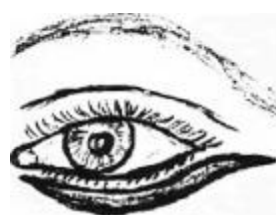

Рис. Fig. 20

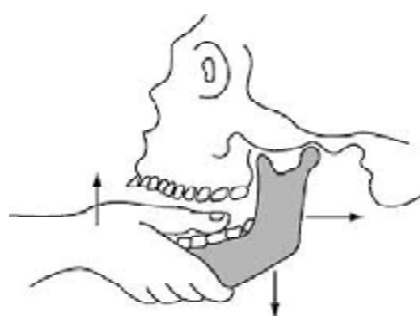

Рис. Fig. 21

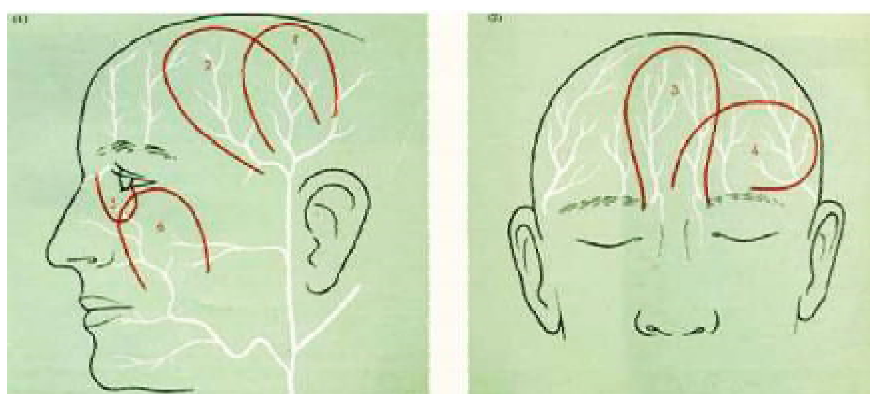

Рис. Fig. 22



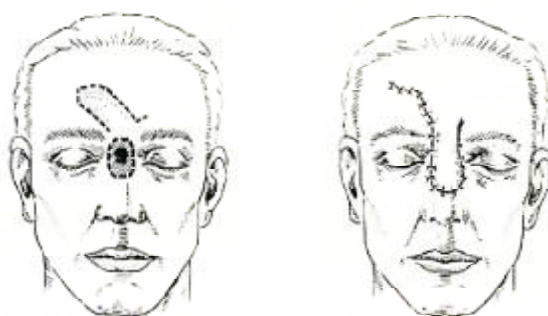

Рис. Fig. 23



Рис. Fig. 24

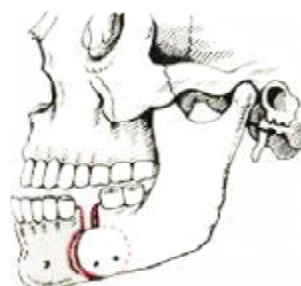

Рис. Fig. 25

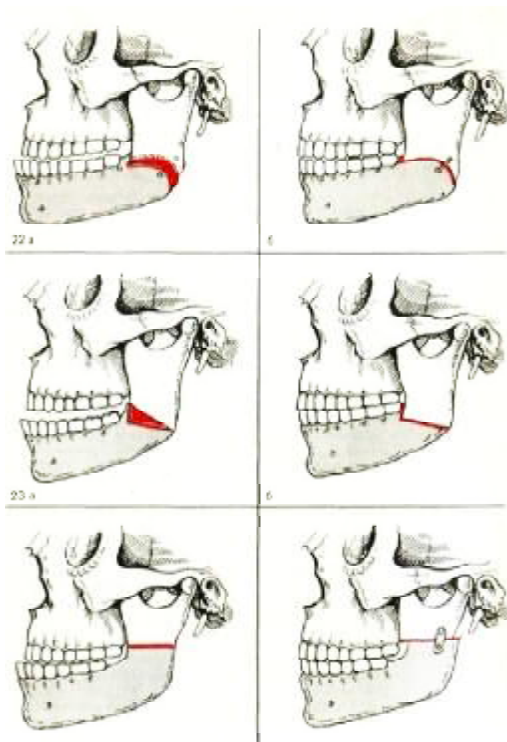

Рис. Fig. 26

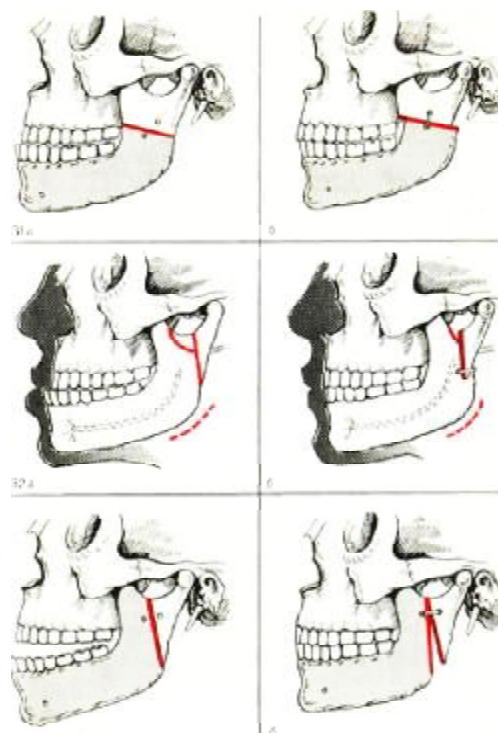

Рис. Fig. 27

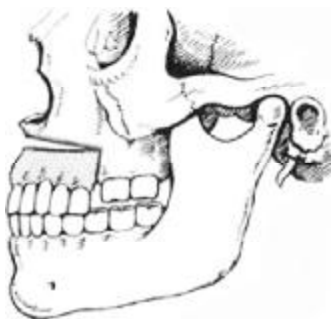

Рис. Fig. 28

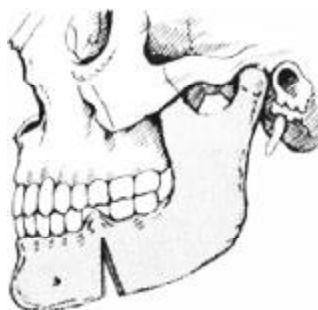

Рис. Fig. 29



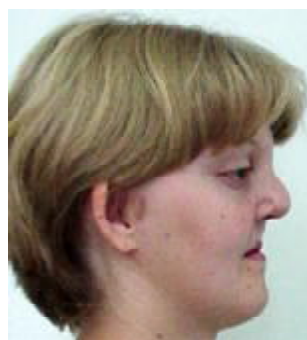

Рис. Fig. 32



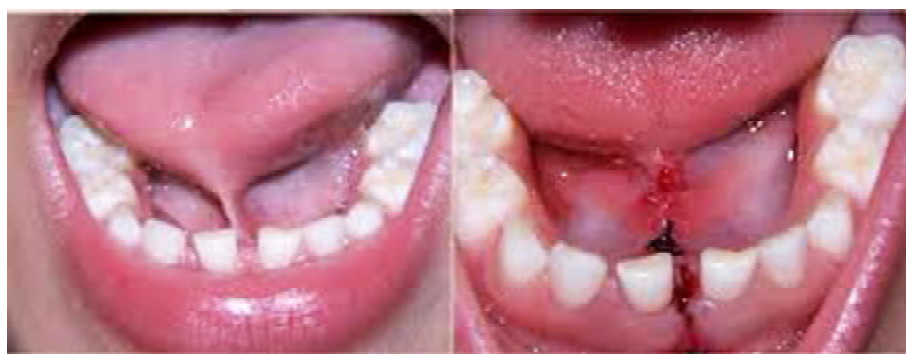

Рис. Fig. 33

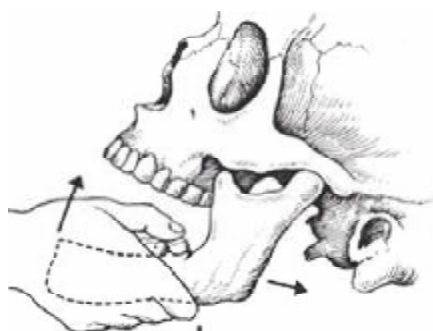

Рис. Fig. 34

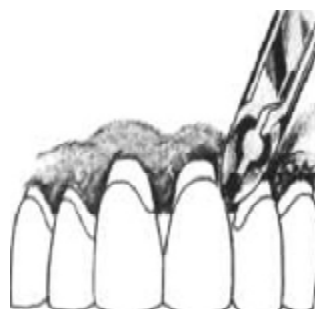

Рис. Fig. 35

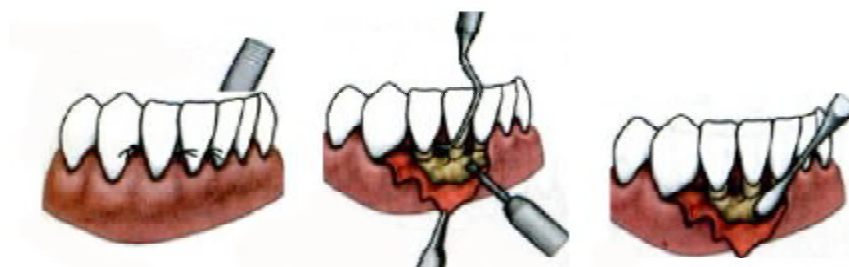

Рис. Fig. 36

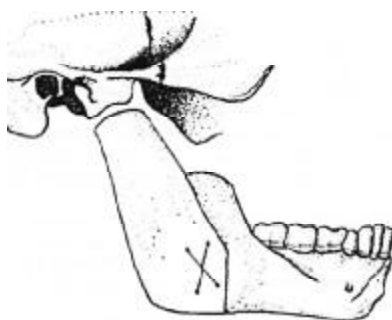

Рис. Fig. 37



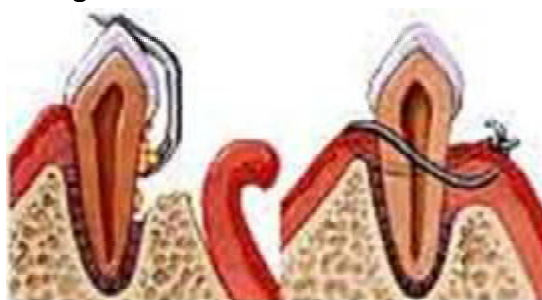

Рис. Fig. 38

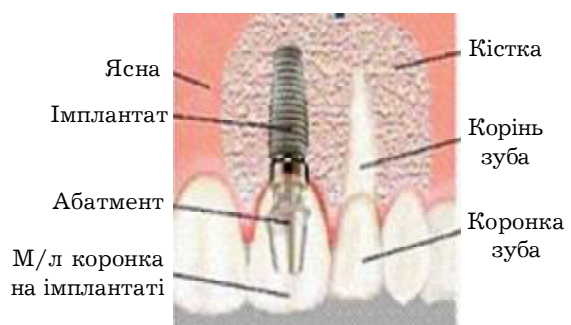

Рис. Fig. 39



Рис. Fig. 40

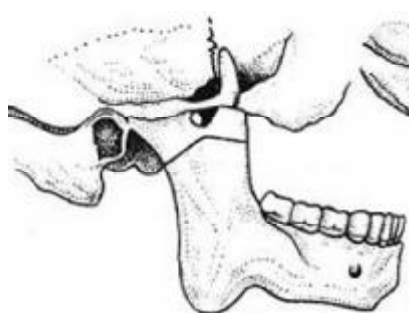

Рис. Fig. 41



Рис. Fig. 42

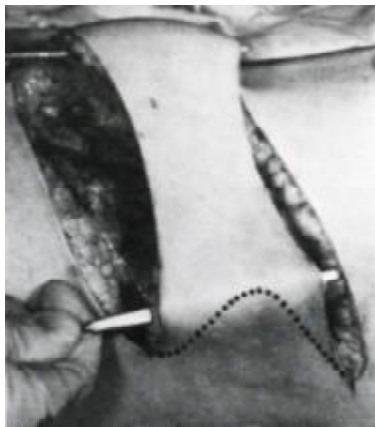

Рис. Fig. 43



Рис. Fig. 44



Рис. Fig. 45



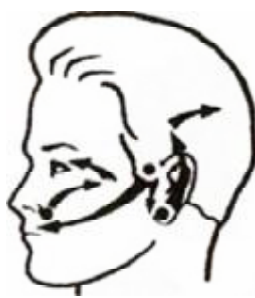

Рис. Fig. 46

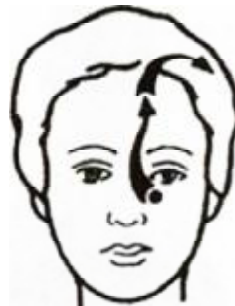

Рис. Fig. 47



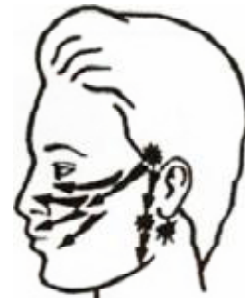

Рис. Fig. 48



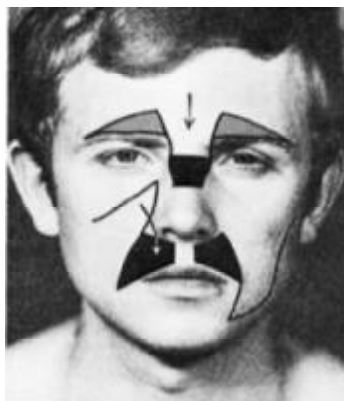

Рис. Fig. 49



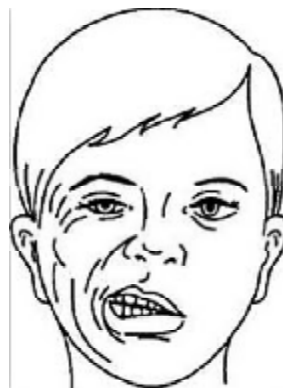

Рис. Fig. 50

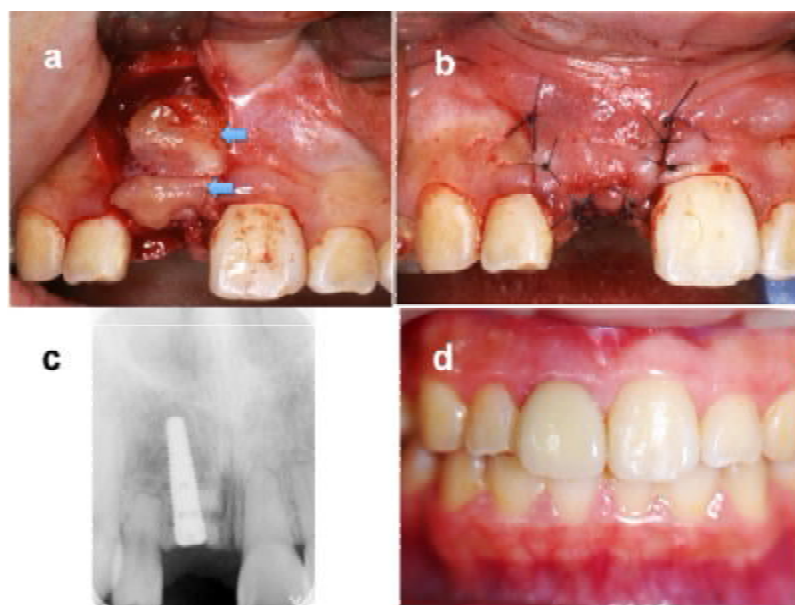

Рис. Fig. 51

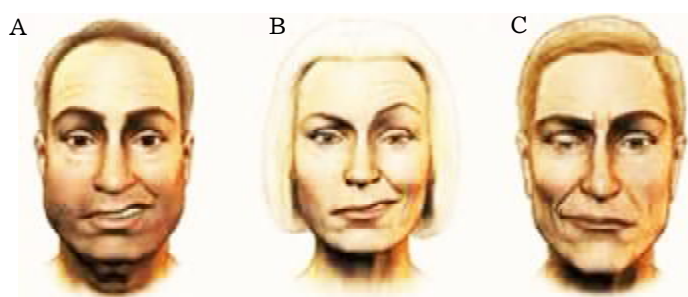

Рис. Fig. 52

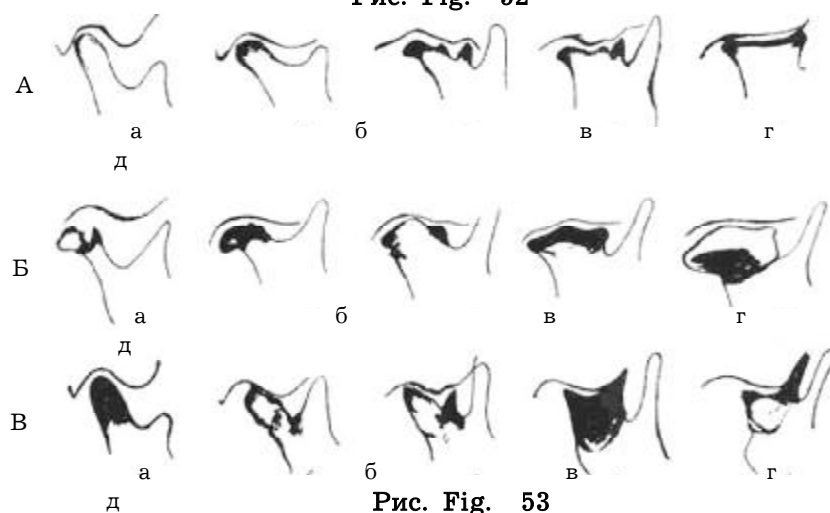

Рис. Fig. 53

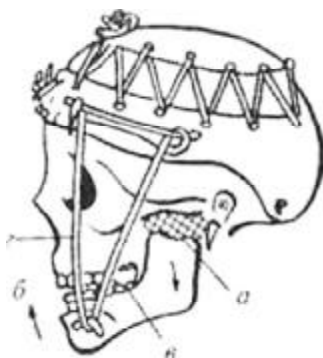

Рис. Fig. 54

Рис. Fig. 55

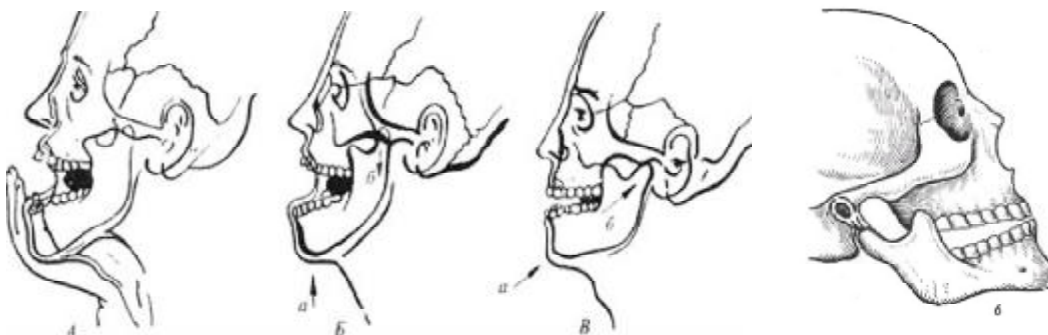

Рис. Fig. 56

Рис. Fig. 57



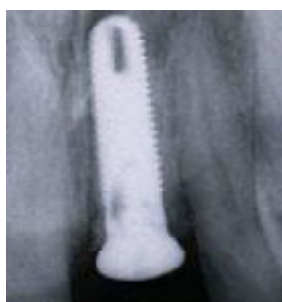

Рис. Fig. 58



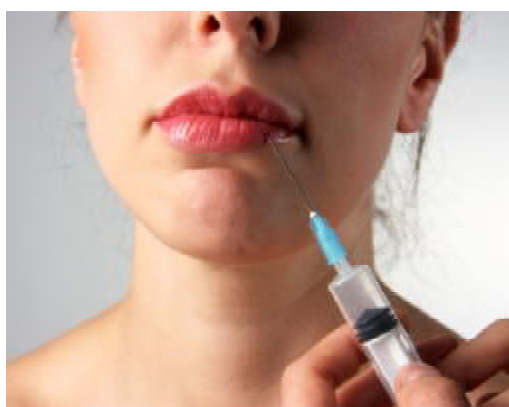

Рис. Fig. 59

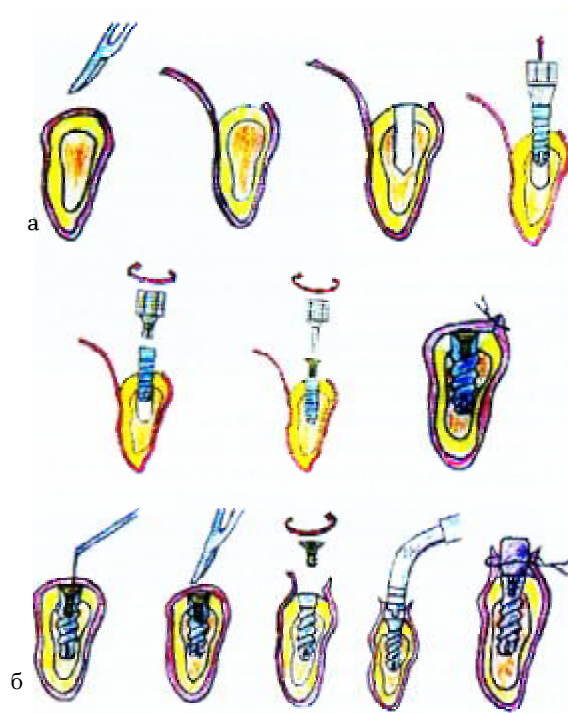

Рис. Fig. 60



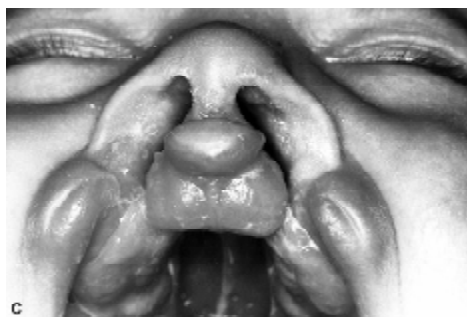

Рис. Fig. 61

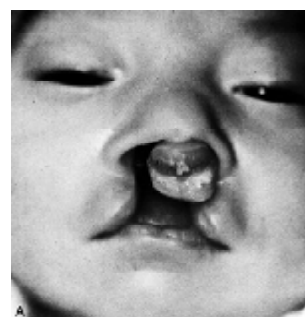

Рис. Fig. 62



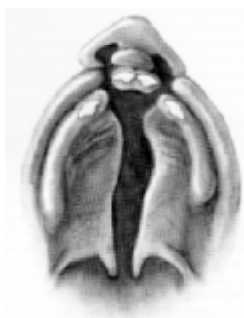

Рис. Fig. 63



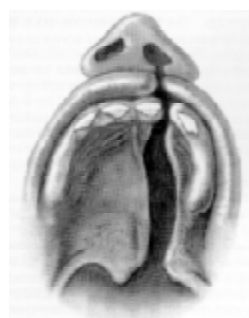

Рис. Fig. 64



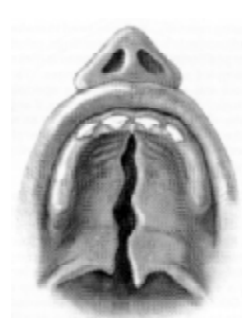

Рис. Fig. 65

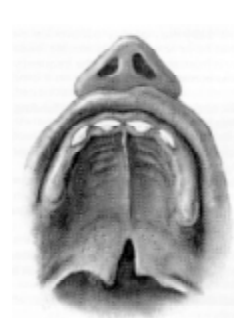

Рис. Fig. 66



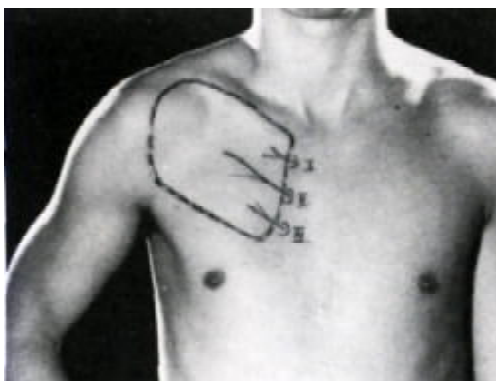

Рис. Fig. 67



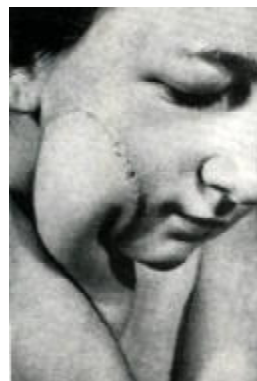

Рис. Fig. 68

Рис. Fig. 69



Рис. Fig. 70



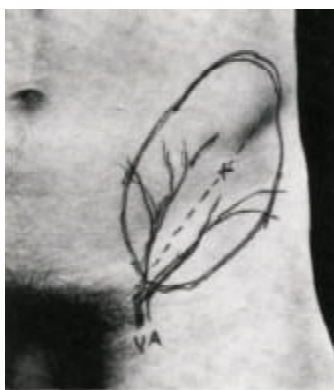

Рис. Fig. 71



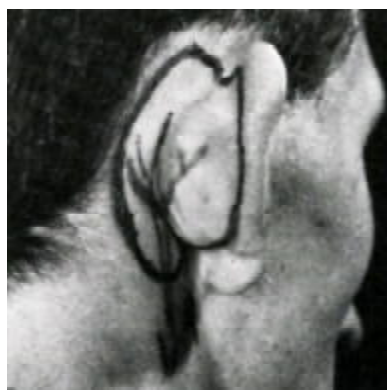

Рис. Fig. 72



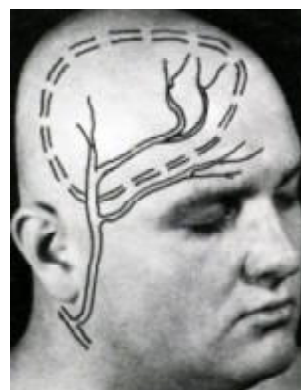

Рис. Fig. 73

З м. 237

Вид вець і виготівник
ДВНЗ “Тернопільський держ авний медичний університет імені І. Я. Горб чевського МОЗ України”.
М йд н Волі, 1, м. Тернопіль, 46001, Україн .

Свідоцтво про внесення до Держ авного реєстру суб’єктів
вид авничої спр ави ДК 2215 від 16.06.2005 р.